

华山心电图报告单

病区:体检中心

床号:

日期:2022-09-24

姓名:谢德民
性别:男
年龄:63岁

ID 号:TJ21656638
住院号:

P:96ms
QRS:108ms
P-R:148ms

QT/QTc:392/392ms
QRS电轴:+43°
RV5/SV1:2.85/0.65mV

心 率:61 bpm
临床诊断:



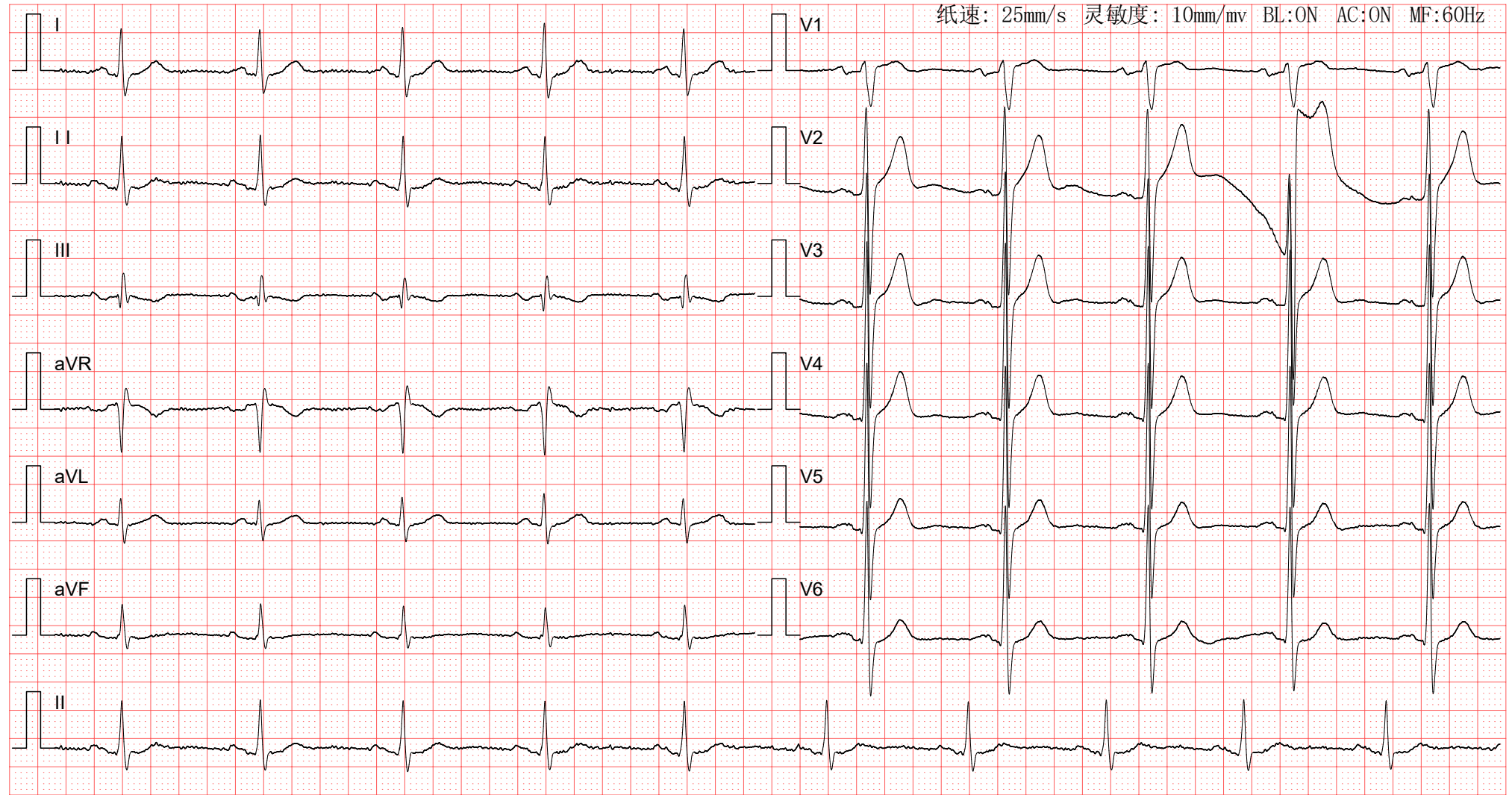

诊断提示:

- 1、窦性心律
- 2、下壁T波改变 (II aVF T波低直立, $\leq R1/10$, III T波倒置)

签名:王莉