

心电图报告单

病区:体检中心

床号:

日期:2022-09-20

姓名:马富康

ID 号:TJ21819338

性别:男

住院号:

年龄:74岁

P:108ms

QRS:92ms

P-R:168ms

QT/QTc:418/435ms

QRS电轴:+65°

RV5/SV1:2.54/0.51mV

心率:65 bpm

临床诊断:



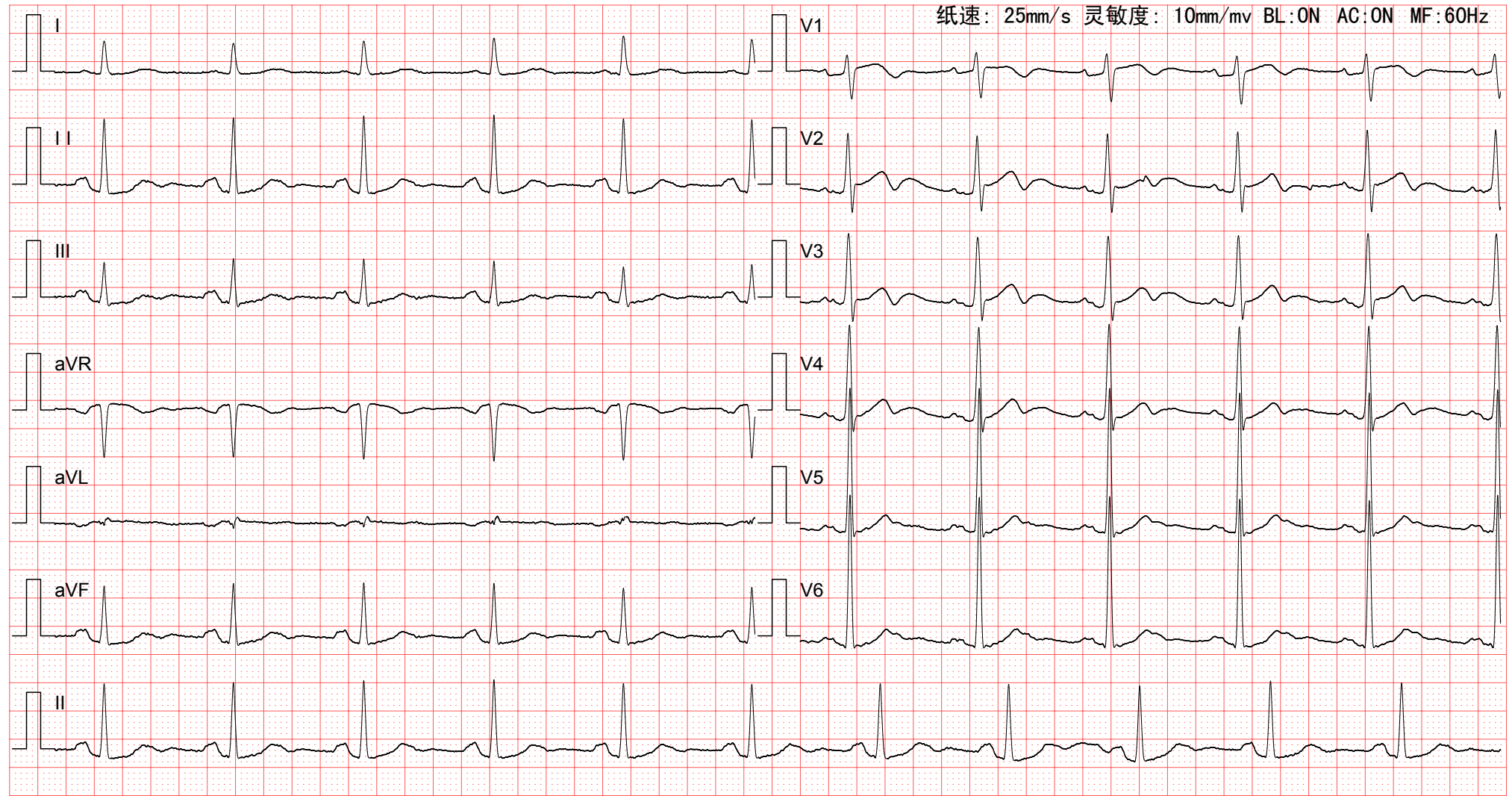

诊断提示:

- 1、窦性心律
- 2、逆钟向转位

签名:王莉