

上海市华山医院体检中心心电图报告单

病区:体检中心

床号:

日期:2022-09-24 07:52:23

姓名:邵筱峰

ID 号:TJ21624722

P:104ms

QT/QTc:454/465ms

心 率:63 bpm

性别:女

住院号:

QRS:84ms

QRS电轴:-6°

临床诊断:

年龄:68岁

P-R:164ms

RV5/SV1:1.11/0.58mV



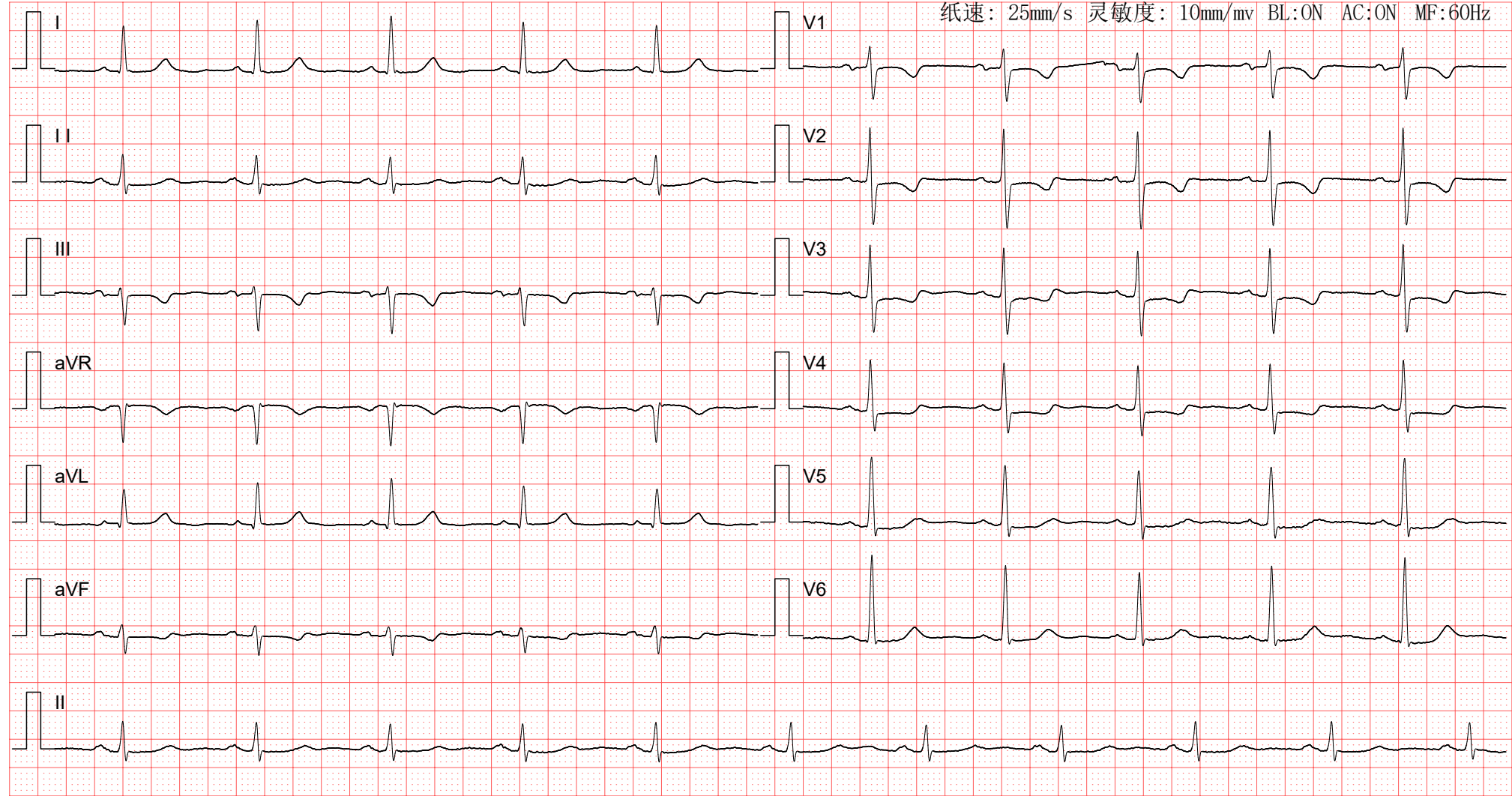

诊断提示:

- 1、窦性心律
- 2、ST-T改变 (II IIIaVFV3V4V5V6ST压低0.5mm; II V5T波低直立<R1/10, IIIaVfV4T波浅倒)

签名:钱锦