

# 华山心电图报告单

病区:呼吸与危重症医学科 号: 42

日期:2022-09-20

姓名:谢凤奇  
性别:男  
年龄:81岁

ID 号:91251745  
住院号:21875124

P:104ms  
QRS:**116ms**  
P-R:152ms

QT/QTc:404/417ms  
QRS电轴:+48°  
RV5/SV1:2.25/0.90mV

心 率:64 bpm  
临床诊断:肺恶性肿瘤(鳞癌)、心房颤



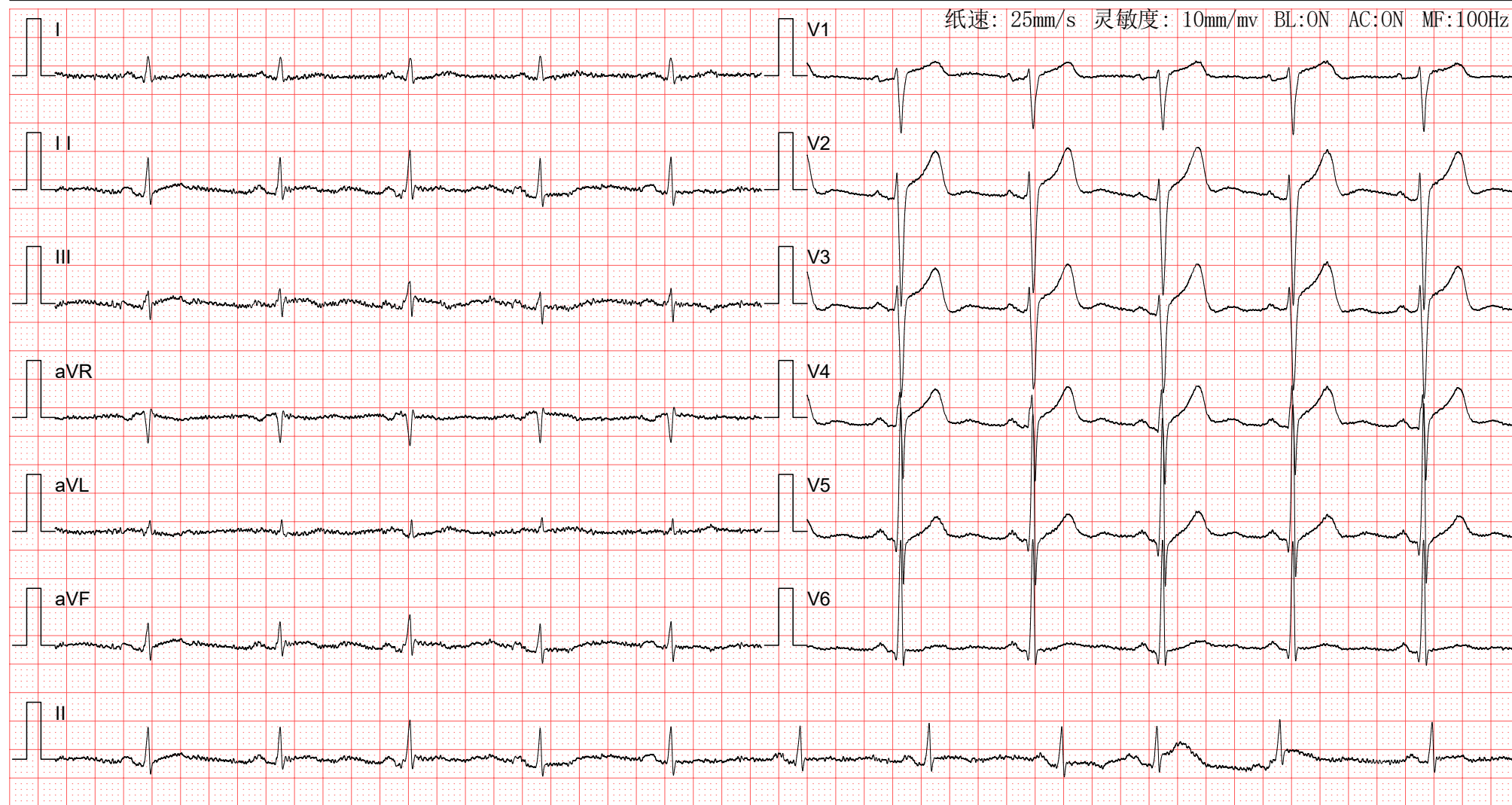

## 诊断提示:

- 1、窦性心律
- 2、频发房性早搏呈连发二次
- 3、T波改变 ( II aFV6T波低直立<R1/10; III T波浅倒 )

签名:钱锦