

# 心电图报告单

病区:手外科(33病区) 床号: 20

日期:2022-08-30

姓名:杨夫荣  
性别:男  
年龄:75岁

ID 号:150379802  
住院号:95044017

P:90ms  
QRS:92ms  
P-R:200ms

QT/QTc:362/370ms  
QRS电轴:17°  
RV5/SV12.23/0.37mV

心 率:63 bpm  
临床诊断:



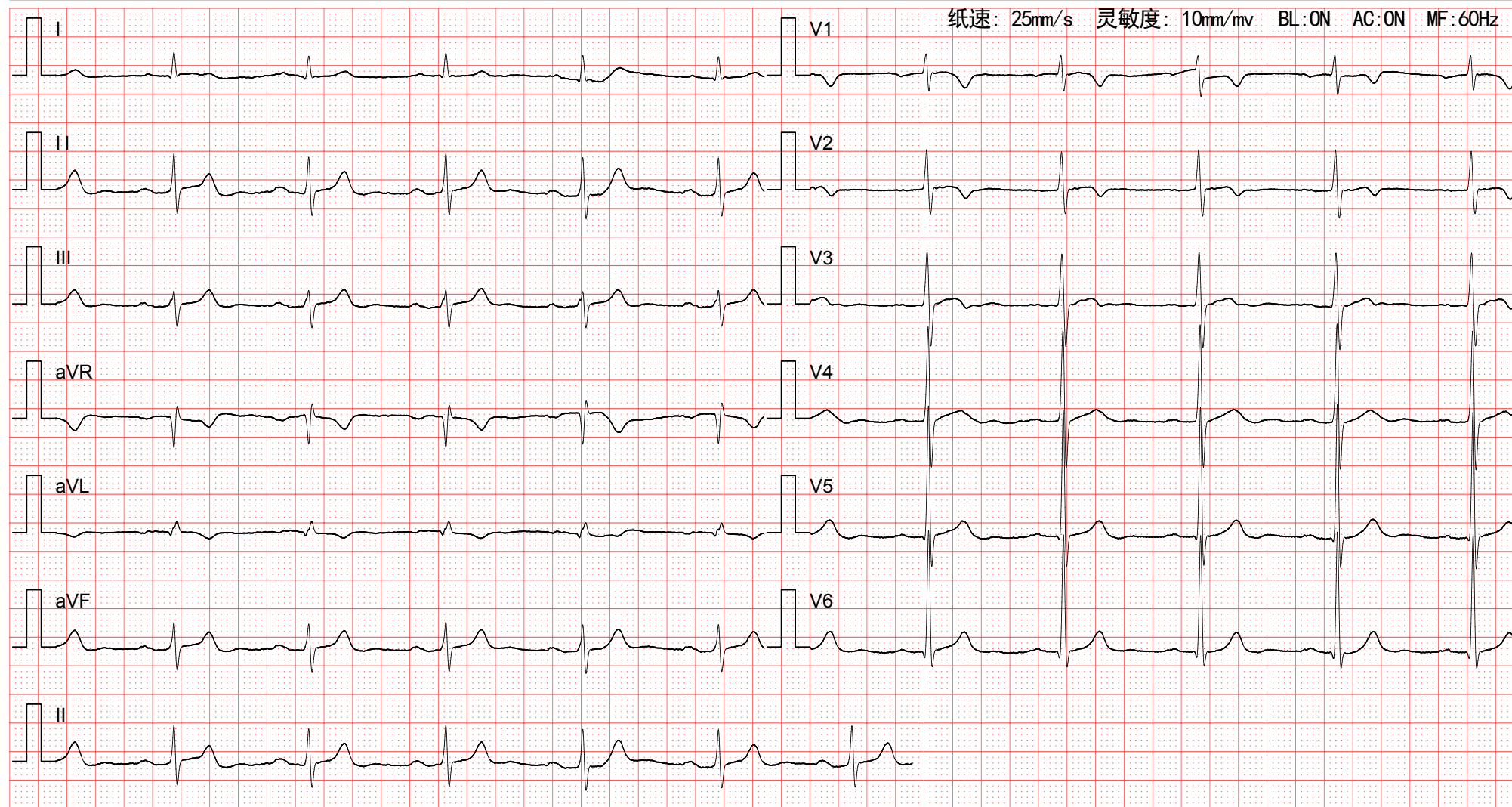

## 诊断提示:

- 1、窦性心律
- 2、逆钟向转位

签名:张琰