

# 华山心电图报告单

病区:老年科病房

床号: 9

日期:2022-09-15

姓名:朱一新

ID 号:10012325

P:/

QT/QTc:/

心 率:91 bpm

性别:男

住院号:21838685

QRS:110ms

QRS电轴:-51°

临床诊断:慢性心功能不全急性加重、

年龄:98岁

P-R:/

RV5/SV1:0.24/1.04mV



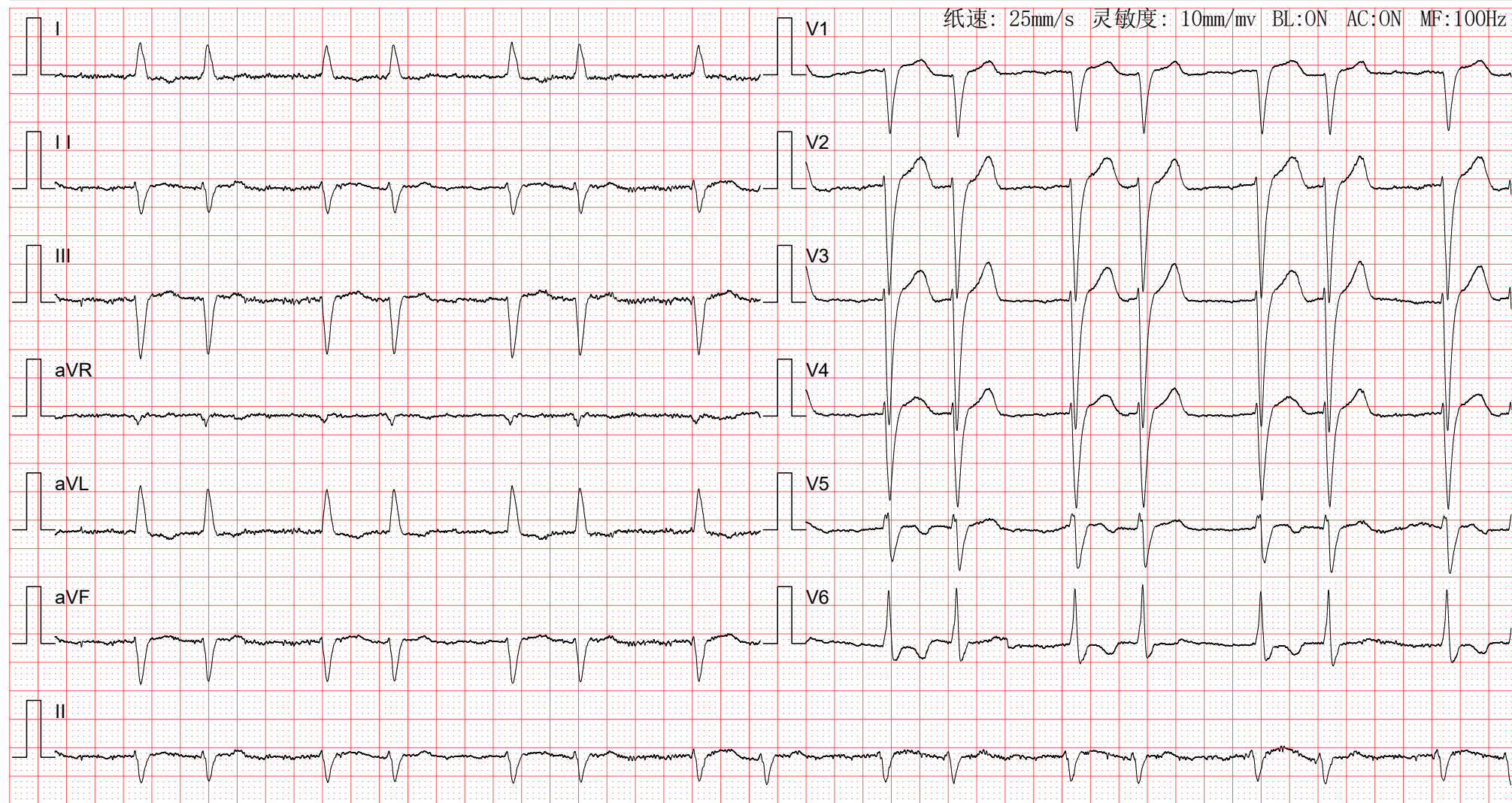

诊断提示:

VE

签名:王春叶