

# 华山心电图报告单

病区:呼吸与危重症医学科号: 41

日期:2022-09-14

姓名:张敬明  
性别:男  
年龄:78岁

ID 号:91220556  
住院号:21839425

P:104ms  
QRS:84ms  
P-R:192ms

QT/QTc:364/418ms  
QRS电轴:+29°  
RV5/SV1:0.77/1.04mV

心 率:81 bpm  
临床诊断:肺恶性肿瘤术后



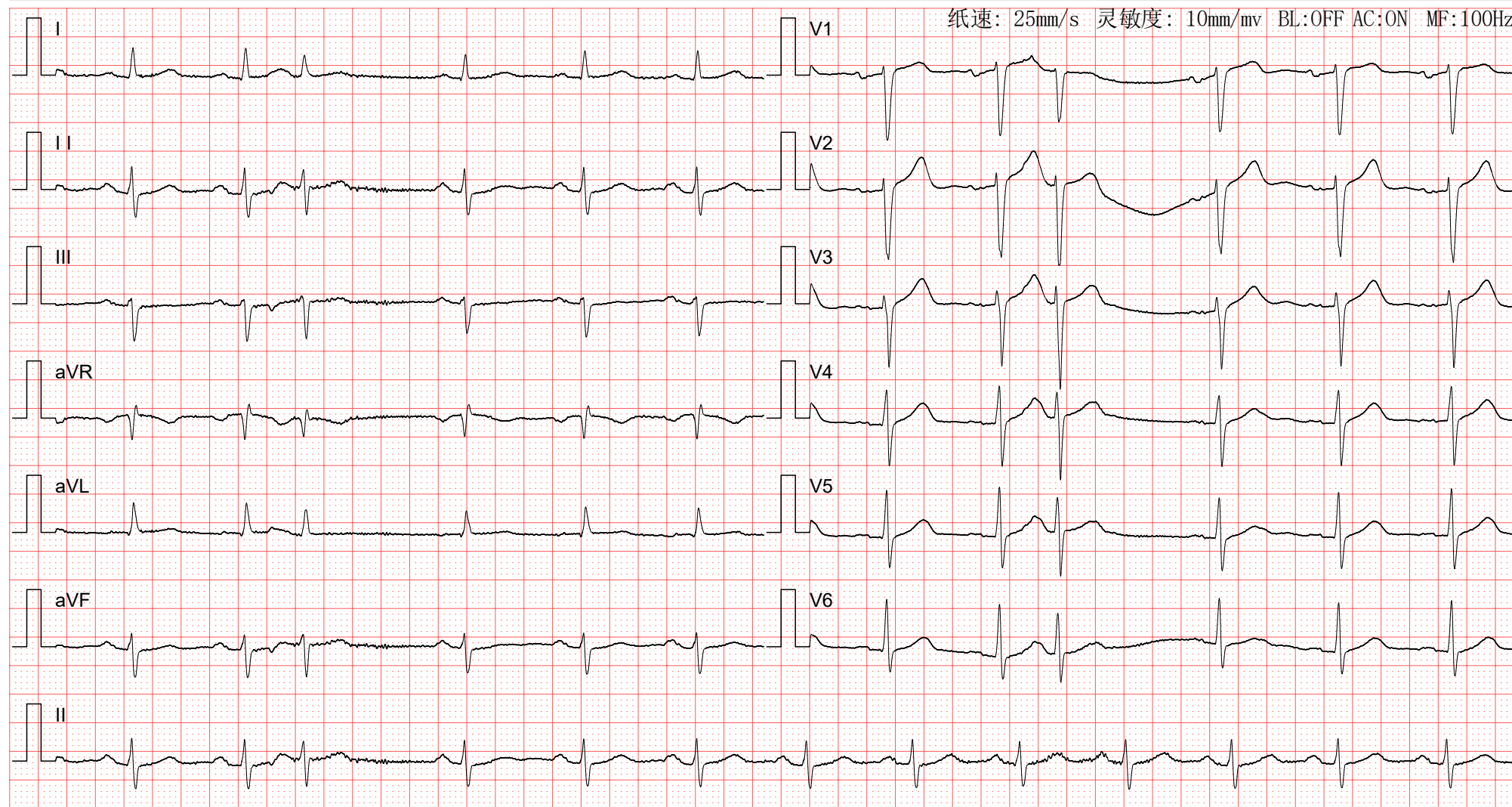

诊断提示:

- 1、窦性心律
- 2、频发房性早搏

签名:王春叶