

## 上海市华山医院体检中心心电图报告单

病区:体检中心

床号:

日期:2022-09-15 08:27:17

姓名:程月丽

ID 号:TJ21845119

P:84ms

QT/QTc:376/403ms

心 率:69 bpm

性别:女

住院号:

QRS:76ms

QRS电轴:+47°

临床诊断:

年龄:71岁

P-R:132ms

RV5/SV1:2.39/0.18mV



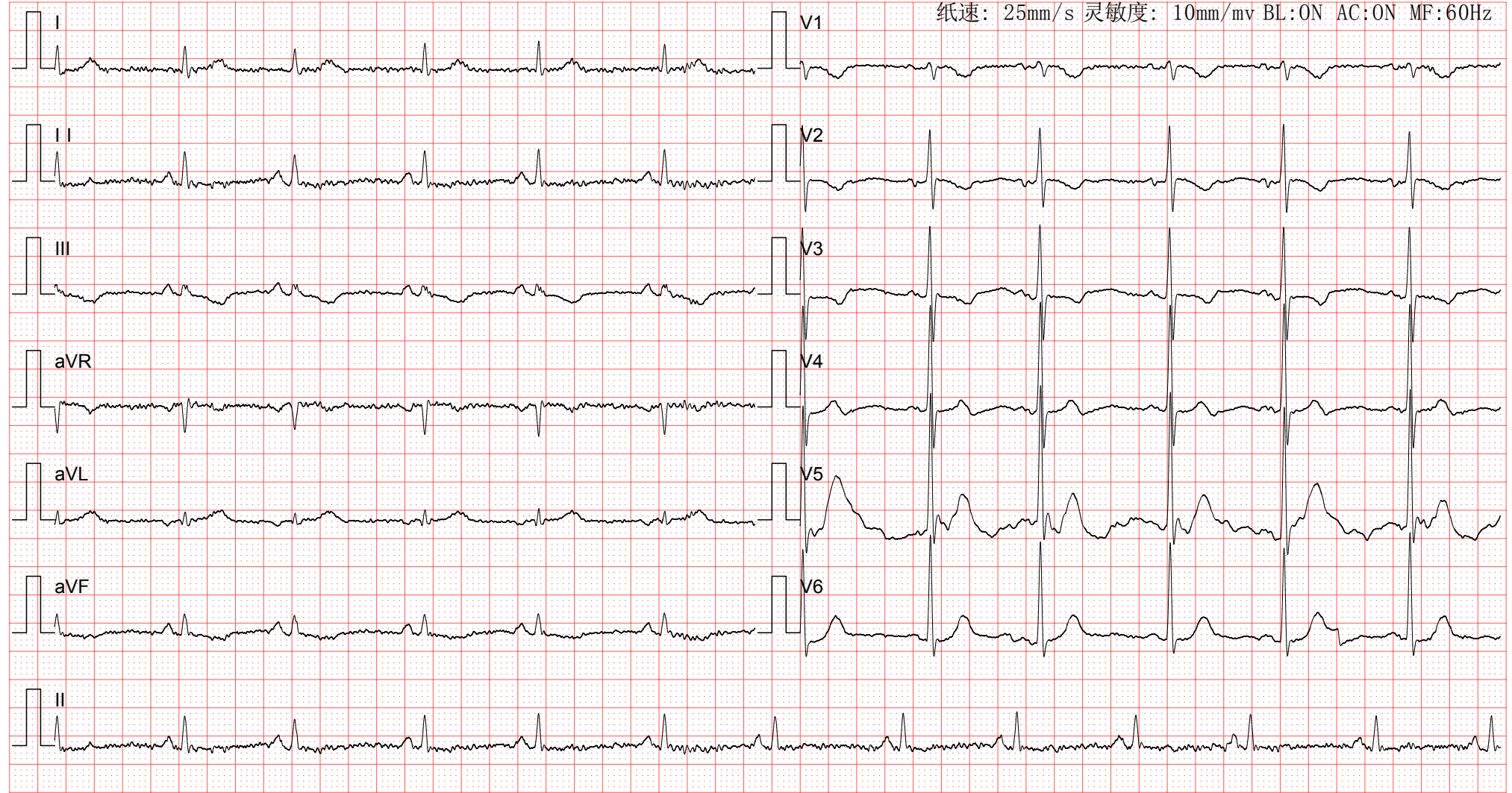

## 诊断提示:

- 1、窦性心律
- 2、逆钟向转位
- 3、T波改变 (II T波低直立,  $\leq R1/10$ , III aVFT倒置)
- 4、窦性心律不齐

签名:王莉