

# 华山心电图报告单

病区:呼吸与危重症医学科 号: 42

日期:2022-08-26

姓名:倪仲芳  
性别:男  
年龄:69岁

ID 号:91207128  
住院号:21742636

P:100ms  
QRS:88ms  
P-R:120ms

QT/QTc:328/450ms  
QRS电轴:+28°  
RV5/SV1:0.49/0.18mV

心 率:113 bpm  
临床诊断:肺部阴影



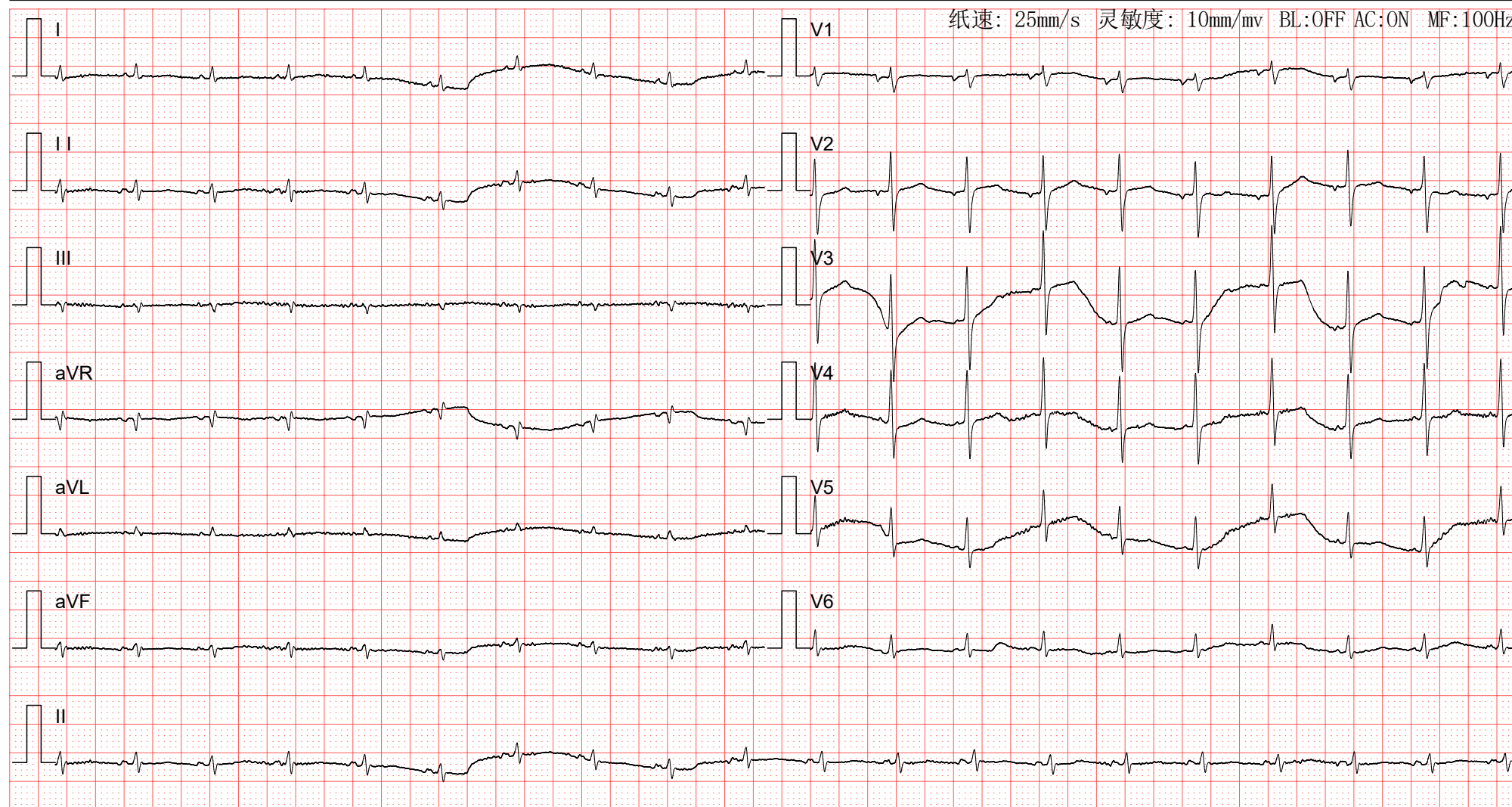

诊断提示:

- 1、窦性心动过速
- 2、肢体导联低电压

签名:钱锦