

华山心电图报告单

病区:肾病科

床号: 50

日期:2022-09-01

姓名:闵日龙
性别:男
年龄:38岁

ID 号:91252370
住院号:21773966

P:84ms
QRS:88ms
P-R:128ms

QT/QTc:360/426ms
QRS电轴:**+242°**
RV5/SV1:0.60/0.61mV

心 率:84 bpm
临床诊断:多囊肾



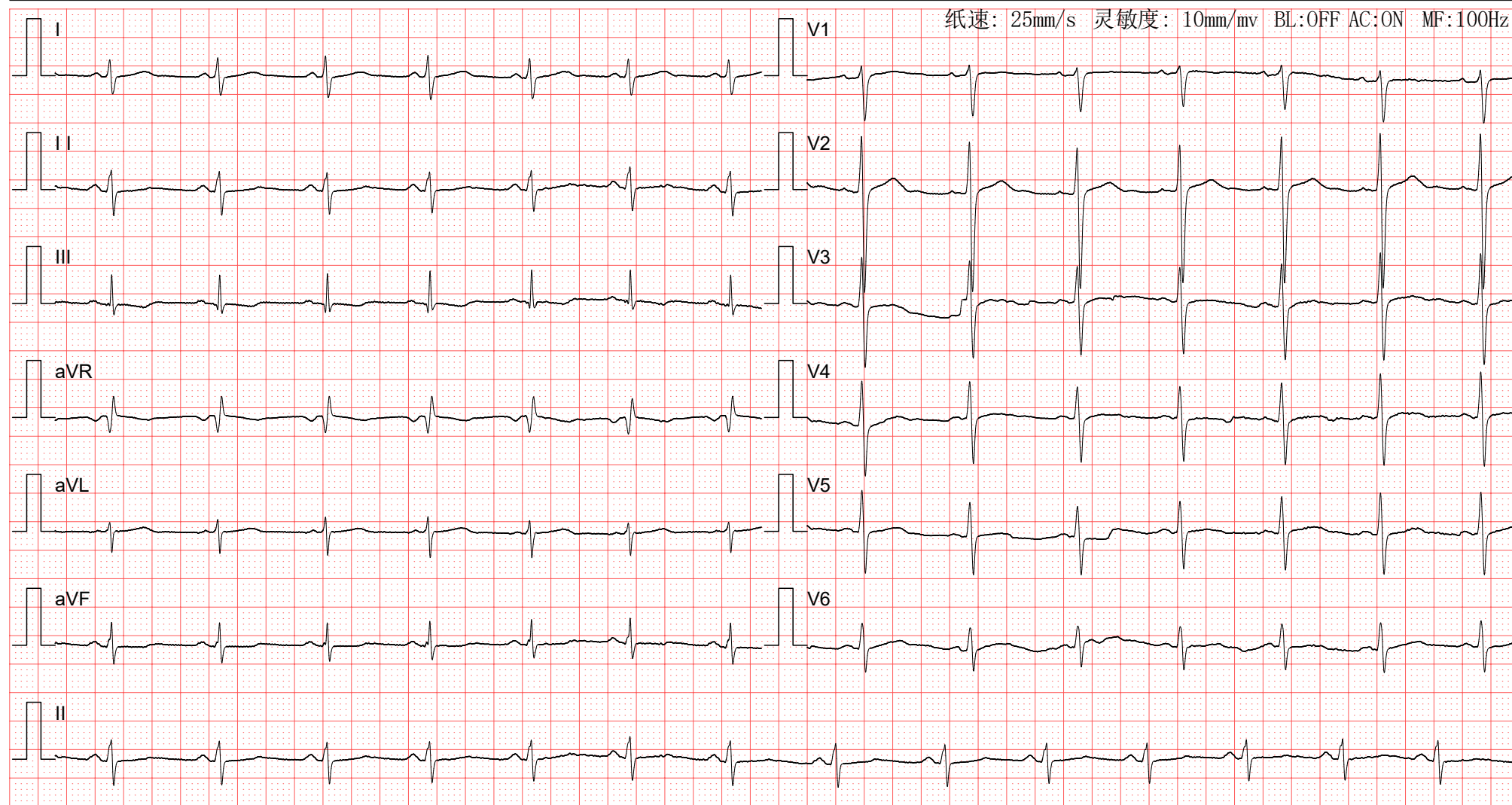

诊断提示:

- 1、窦性心律
- 2、QRS电轴右偏
- 3、T波改变 (V4V5V6T波低直立<R1/10)

签名:钱锦