

华山心电图报告单

病区:体检中心

床号:

日期:2022-09-13

姓名:王笏荣

ID 号:TJ21722388

P:104ms

QT/QTc:340/412ms

心 率:88 bpm

性别:男

住院号:

QRS:96ms

QRS电轴:+66°

临床诊断:

年龄:56岁

P-R:172ms

RV5/SV1:1.63/0.73mV



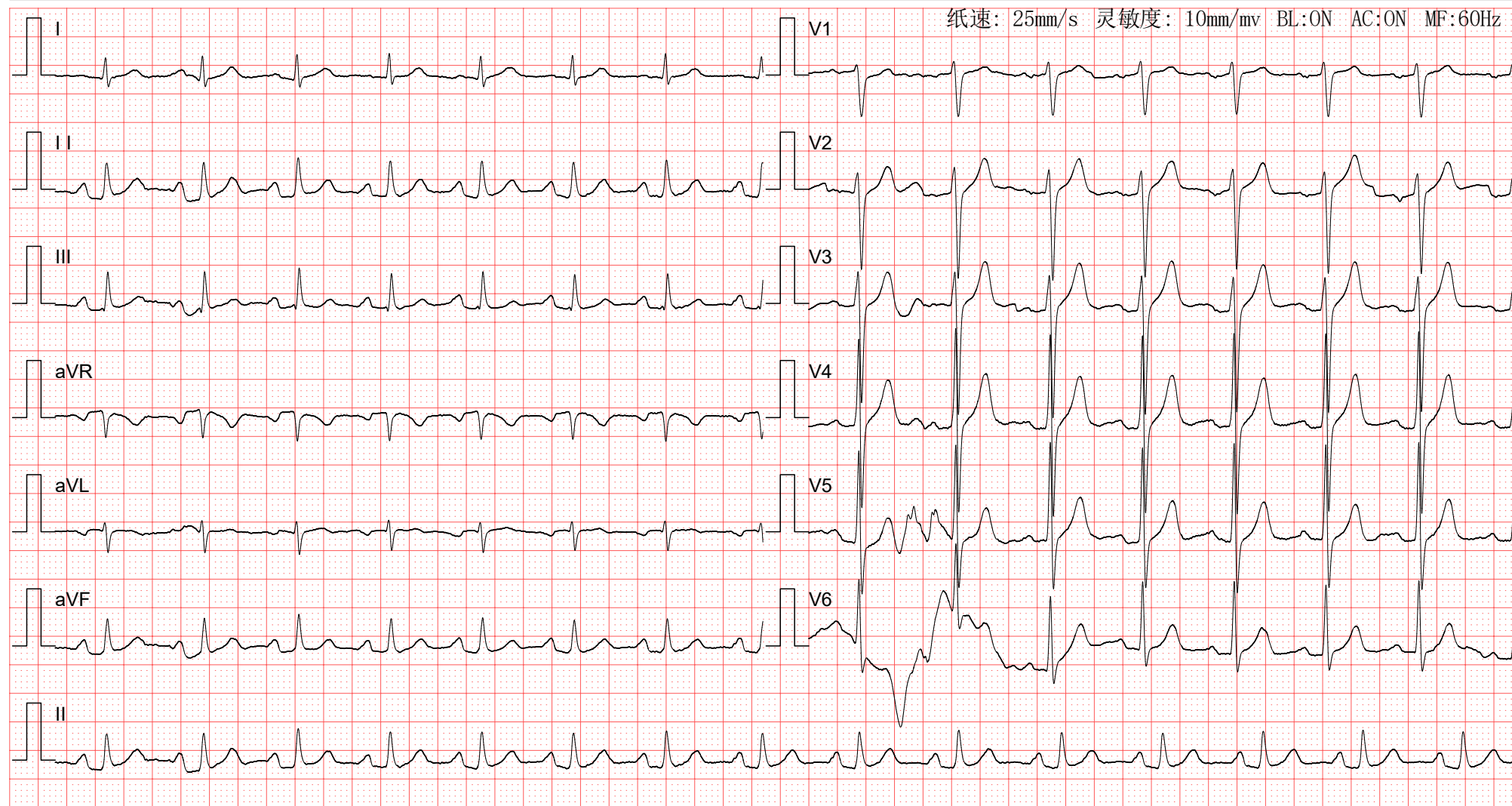

诊断提示:

心电图属正常范围内

签名:陈贞谊