

华山心电图报告单

病区:集中过渡病房

床号: 5

日期:2022-09-23

姓名:程增合
性别:男
年龄:65岁

ID 号:91254772
住院号:21896006

P:104ms
QRS:100ms
P-R:148ms

QT/QTc:400/416ms
QRS电轴:+71°
RV5/SV1:1.62/0.54mV

心 率:65 bpm
临床诊断:肺占位性病变



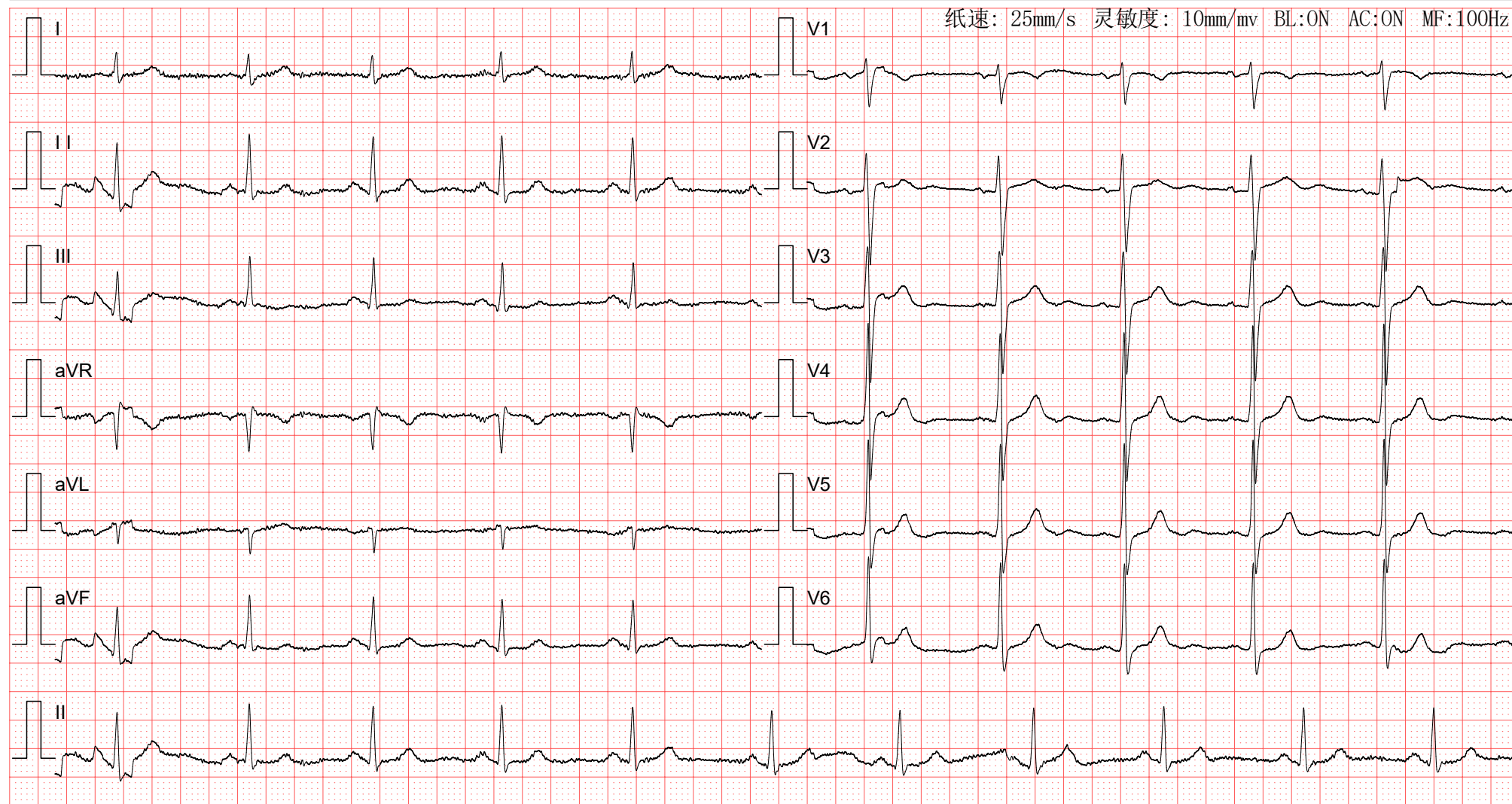

诊断提示:
正常心电图

签名:钱锦