

华山心电图报告单

病区:呼吸与危重症医学科号: 8

日期:2022-09-16

姓名:徐伟
性别:男
年龄:50岁

ID 号:91253994
住院号:21852488

P:100ms
QRS:72ms
P-R:140ms

QT/QTc:232/302ms
QRS电轴:+25°
RV5/SV1:1.27/0.96mV

心 率:102 bpm
临床诊断:胸闷待查



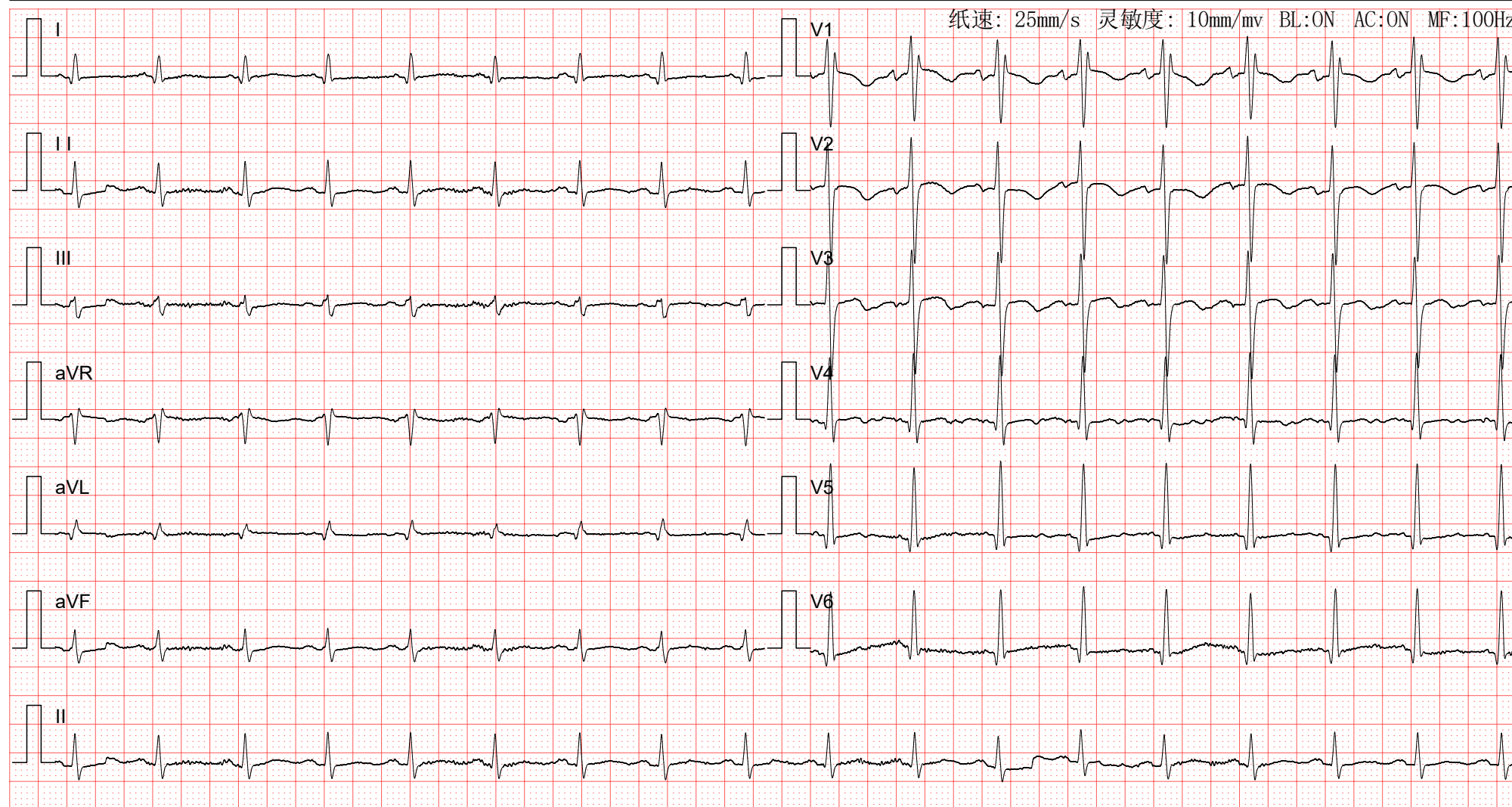

诊断提示:

- 1、窦性心动过速
- 2、T波改变 (I II IIIaVL aVF V4 V5 V6 T波低直立 < R1/10)

签名:王春叶