

# 华山心电图报告单

病区:老年科病房

床号: 301

日期:2022-09-14

姓名:刘毓志  
性别:女  
年龄:93岁

ID 号:2003933  
住院号:21765888

P:72ms  
QRS:80ms  
P-R:158ms

QT/QTc:426/422ms  
QRS电轴:+72°  
RV5/SV1:2.11/0.73mV

心 率:59 bpm  
临床诊断:急腹症: 急性阑尾炎可能、



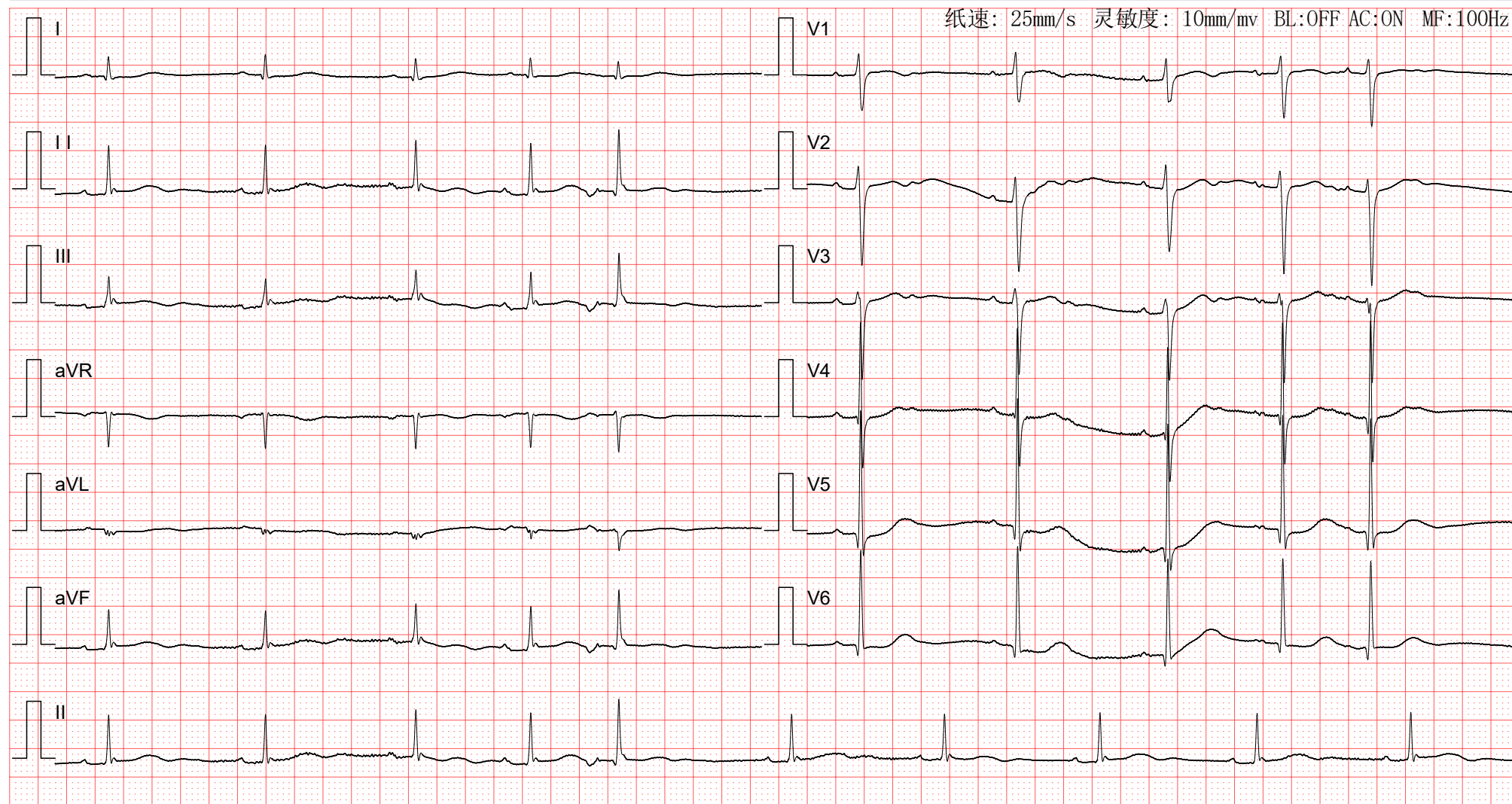

## 诊断提示:

- 1、窦性心动过缓
- 2、频发房性早搏呈连发二次
- 3、ST-T改变 (V5V6ST段压低0.5-0.75mm; II IIIaVFT波低直立R<1/10)

签名:钱锦