

华山心电图报告单

病区:老年科病房

床号: 9

日期:2022-09-06

姓名:唐明建

ID 号:2002131

性别:男

住院号:21780856

年龄:73岁

P:114ms

QT/QTc:404/407ms

QRS:104ms

QRS电轴:+51°

P-R:238ms

RV5/SV1:1.72/0.72mV

心率:61 bpm

临床诊断:多发性结肠息肉 (息肉≥20



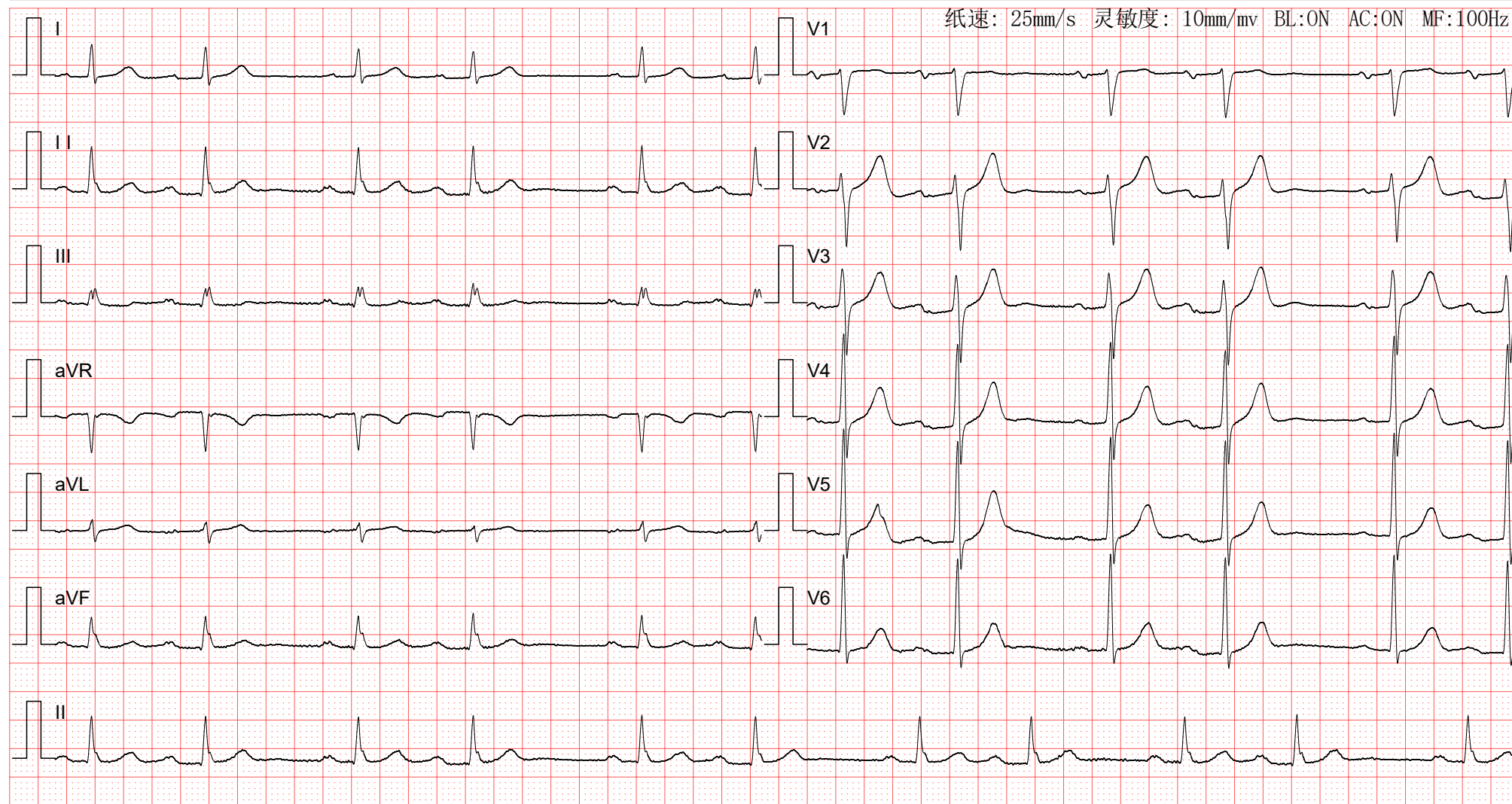

诊断提示:

- 1、窦性心律
- 2、频发房性早搏
- 3、I度房室传导阻滞

签名:陈贞谊