

心电图报告单

病区:肾病科肾病腹透 床号:

日期:2022-09-15

姓名:田建安
性别:男
年龄:67岁

ID 号:2340402
住院号:

P:44ms
QRS:86ms
P-R:260ms

QT/QTc:370/408ms
QRS电轴:+22°
RV5/SV1:1.92/0.37mV

心率:73 bpm
临床诊断:尿毒症;腹膜透析;肾性骨病



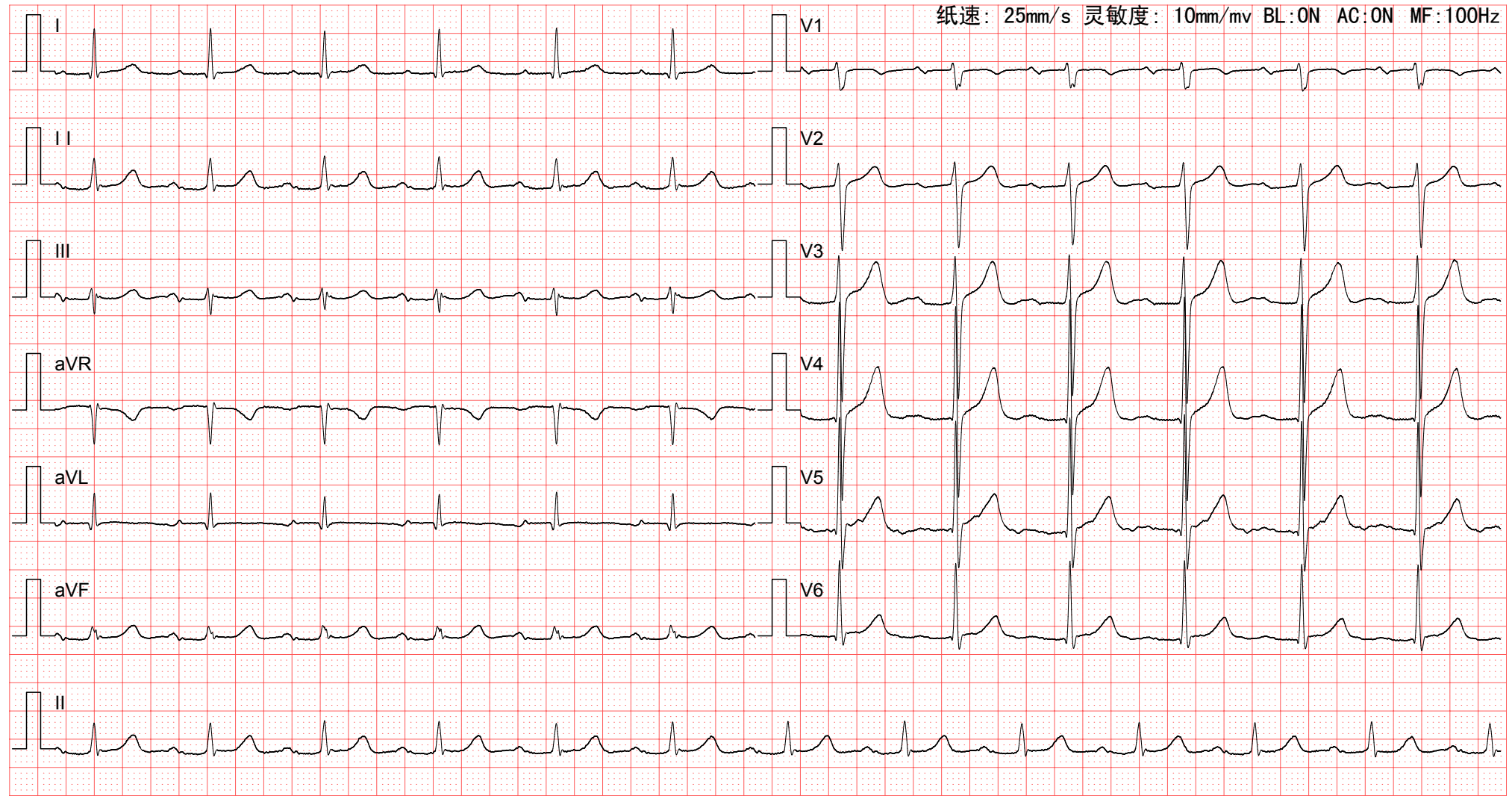

诊断提示:

- 1、窦性心律
- 2、I度房室传导阻滞

签名:杨阳