

华山心电图报告单

病区:老年科病房

床号: 12

日期:2022-09-23

姓名:严邦洪

ID 号:200899

P:92ms

QT/QTc:440/421ms

心 率:56 bpm

性别:男

住院号:21893151

QRS:108ms

QRS电轴:+25°

临床诊断:肠系膜上动脉夹层动脉瘤

年龄:83岁

P-R:148ms

RV5/SV1:1.94/1.04mV



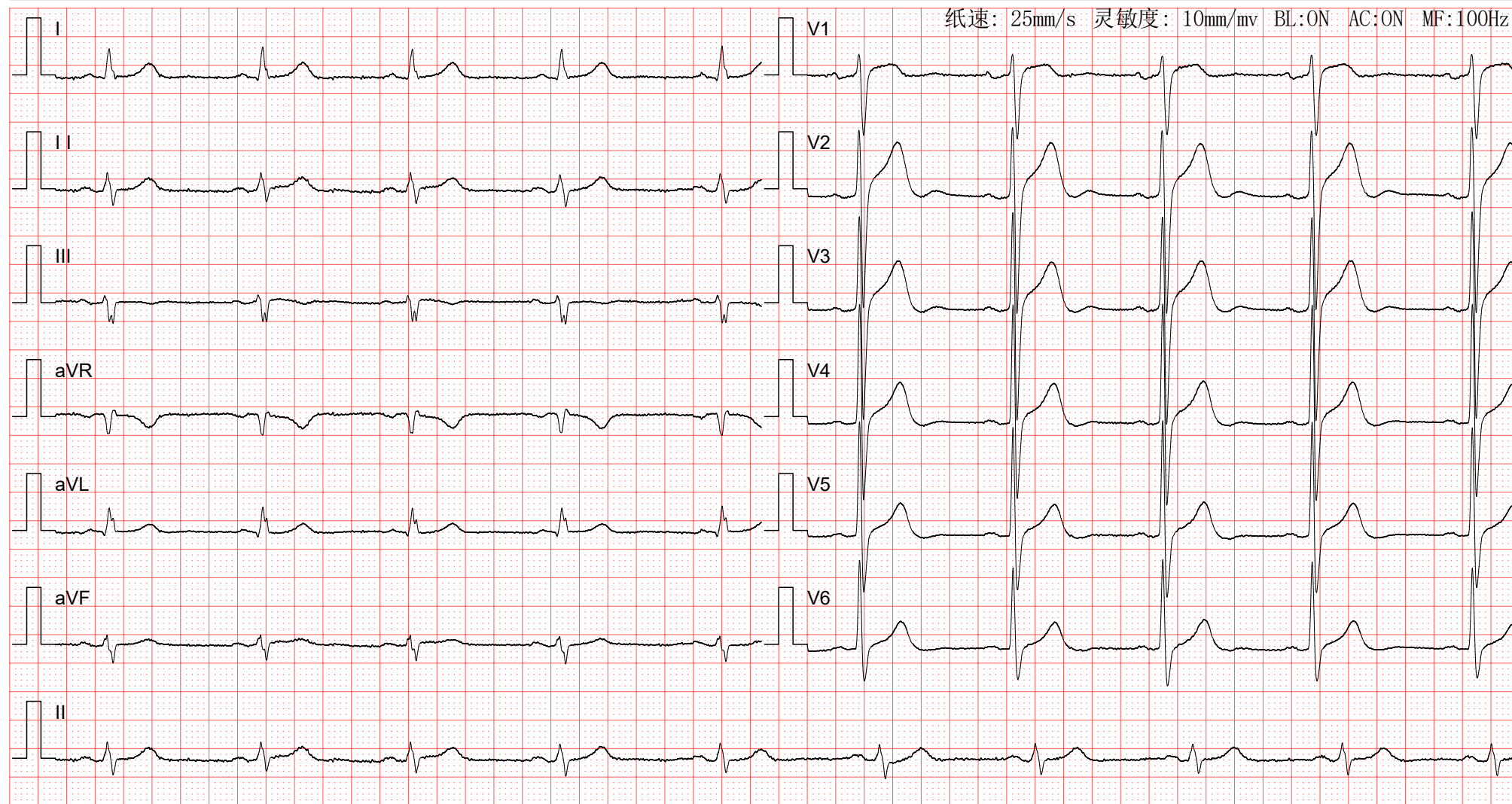

诊断提示:

窦性心动过缓

签名:钱锦