

华山心电图报告单

病区:体检中心

床号:

日期:2022-09-03

姓名:李淑琴

ID 号:TJ21637541

P:100ms

QT/QTc:340/423ms

心 率:93 bpm

性别:女

住院号:

QRS:92ms

QRS电轴:+71°

临床诊断:

年龄:88岁

P-R:168ms

RV5/SV1:1.65/0.02mV



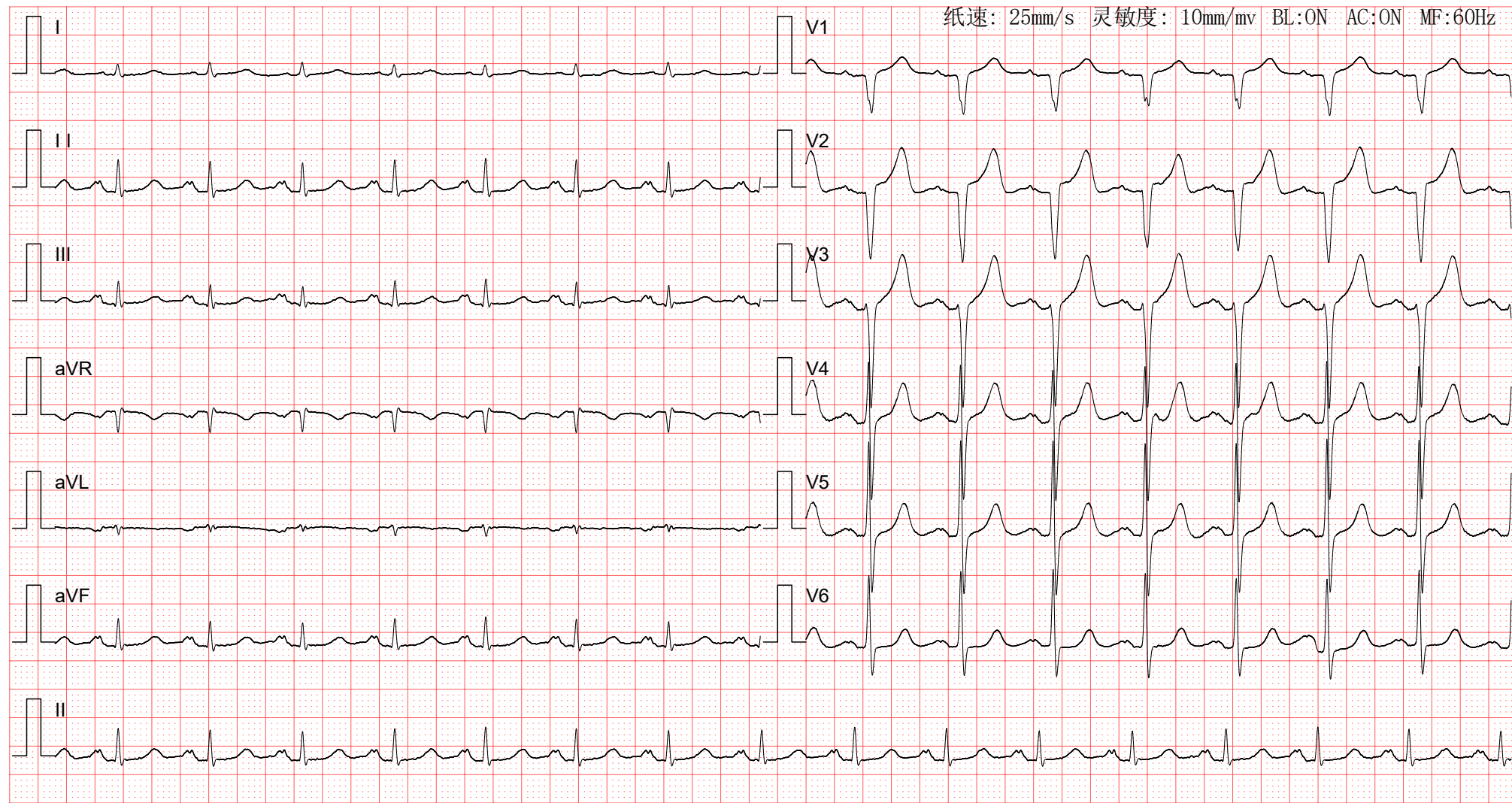

诊断提示:

- 1、窦性心律
- 2、异常Q波V1 V2VE导联均呈QS型, V3呈rS型, 请结合临床考虑

签名:王莉