

华山心电图报告单

病区:呼吸与危重症医学科 床号: 17

日期:2022-09-07

姓名:沈群珍
性别:女
年龄:59岁

ID 号:91058559
住院号:21804573

P:78ms
QRS:80ms
P-R:124ms

QT/QTc:342/417ms
QRS电轴:+64°
RV5/SV1:1.61/0.34mV

心 率:86 bpm
临床诊断:左肺恶性肿瘤cT3N2M1IV期、



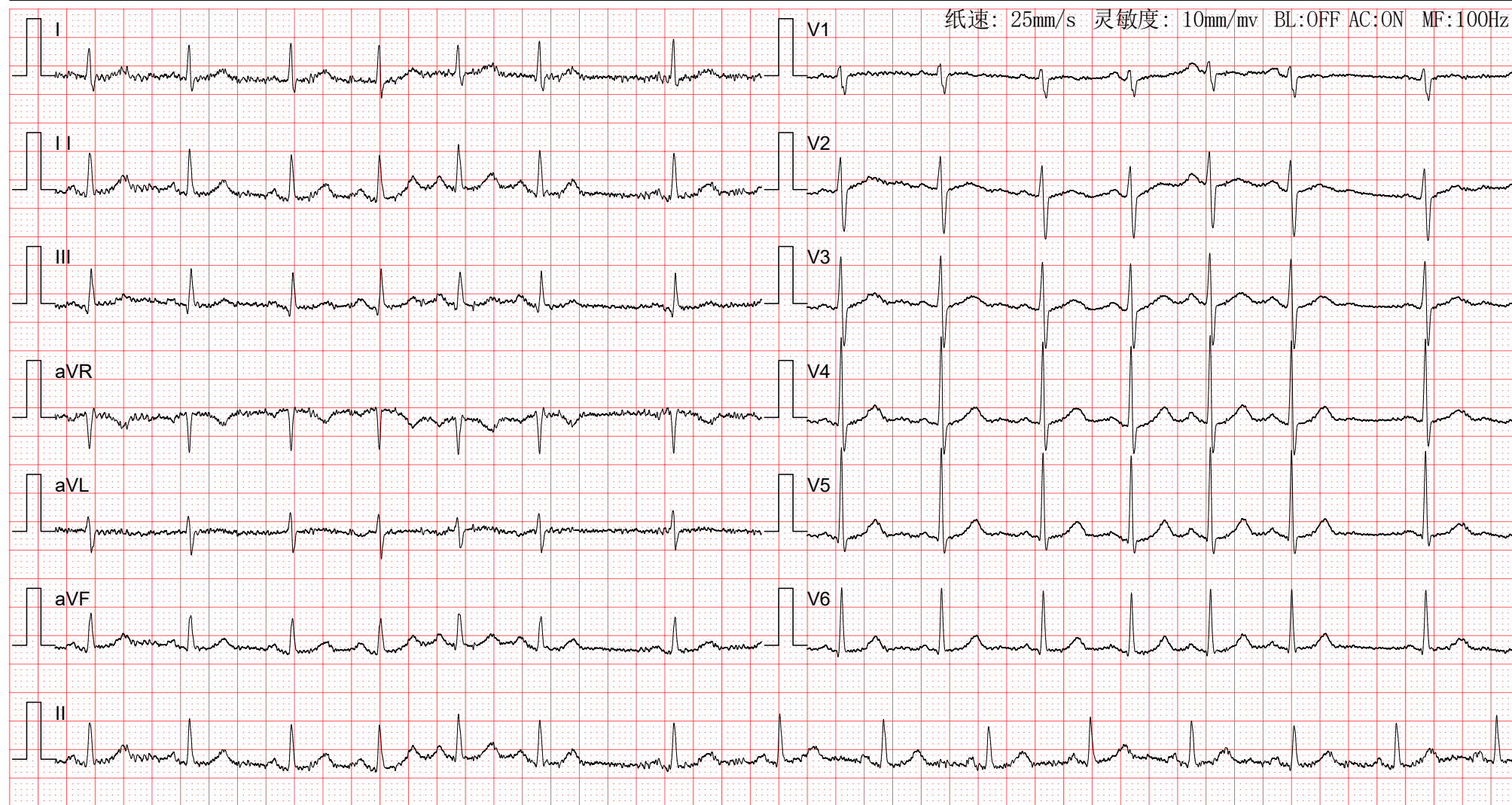

诊断提示:

- 1、窦性心律
- 2、频发房性早搏呈连发二次

签名:王春叶