

华山心电图报告单

病区:抗生素

床号: 201

日期:2022-09-23

姓名:任芹芹
性别:女
年龄:32岁

ID 号:91252956
住院号:21898901

P:108ms
QRS:92ms
P-R:160ms

QT/QTc:364/415ms
QRS电轴:+59°
RV5/SV1:1.18/0.57mV

心 率:78 bpm
临床诊断:颈淋巴结肿大



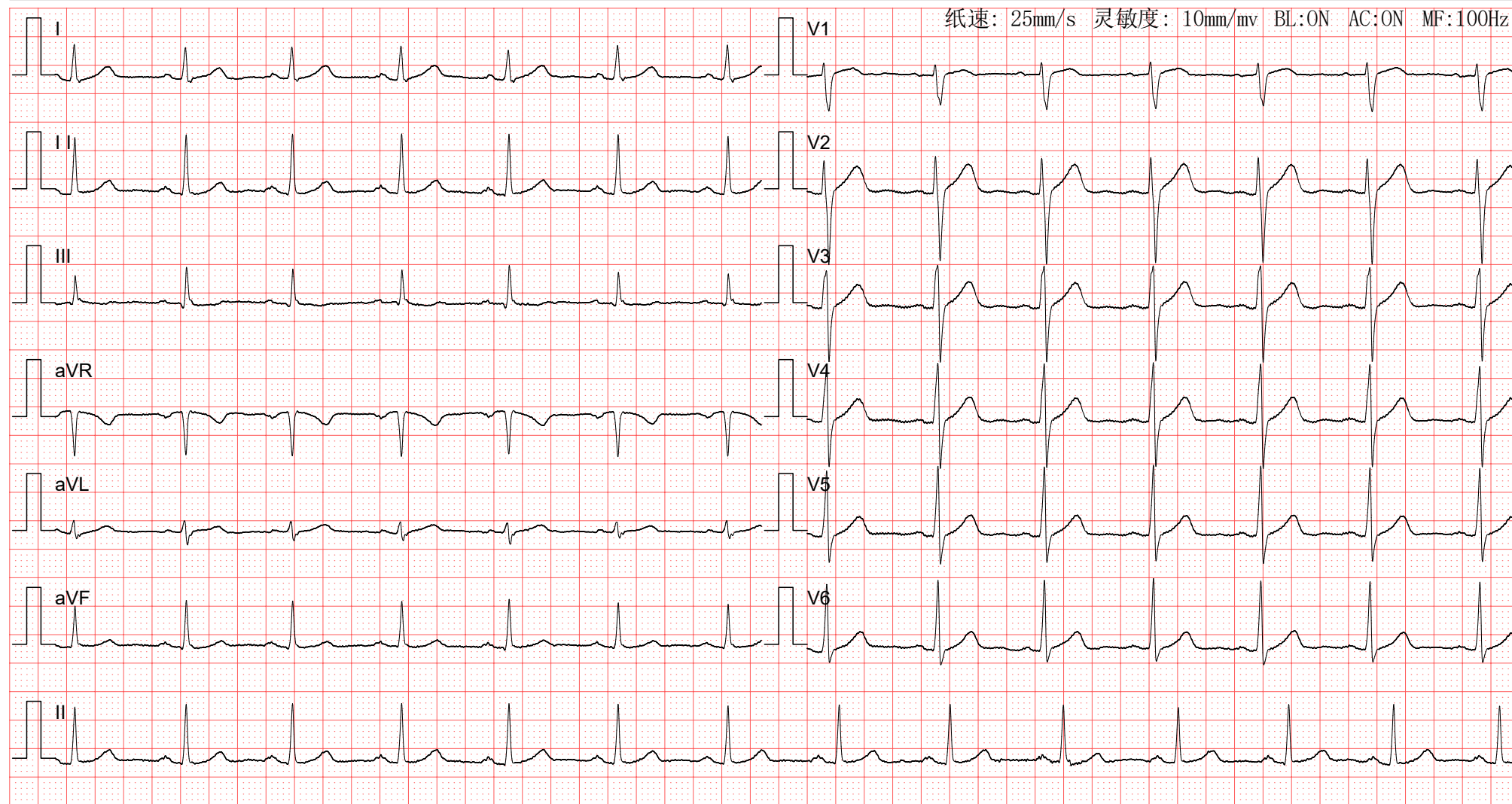

诊断提示:
正常心电图

签名:钱锦