

# 华山心电图报告单

病区:华山特需病房 床号: 11

日期:2022-09-02

姓名:刘显凯  
性别:男  
年龄:54岁

ID 号:86600654  
住院号:21777480

P:104ms  
QRS:88ms  
P-R:180ms

QT/QTc:364/382ms  
QRS电轴:-75°  
RV5/SV1:0.79/0.11mV

心 率:66 bpm  
临床诊断:左侧颈内动脉眼动脉段动脉



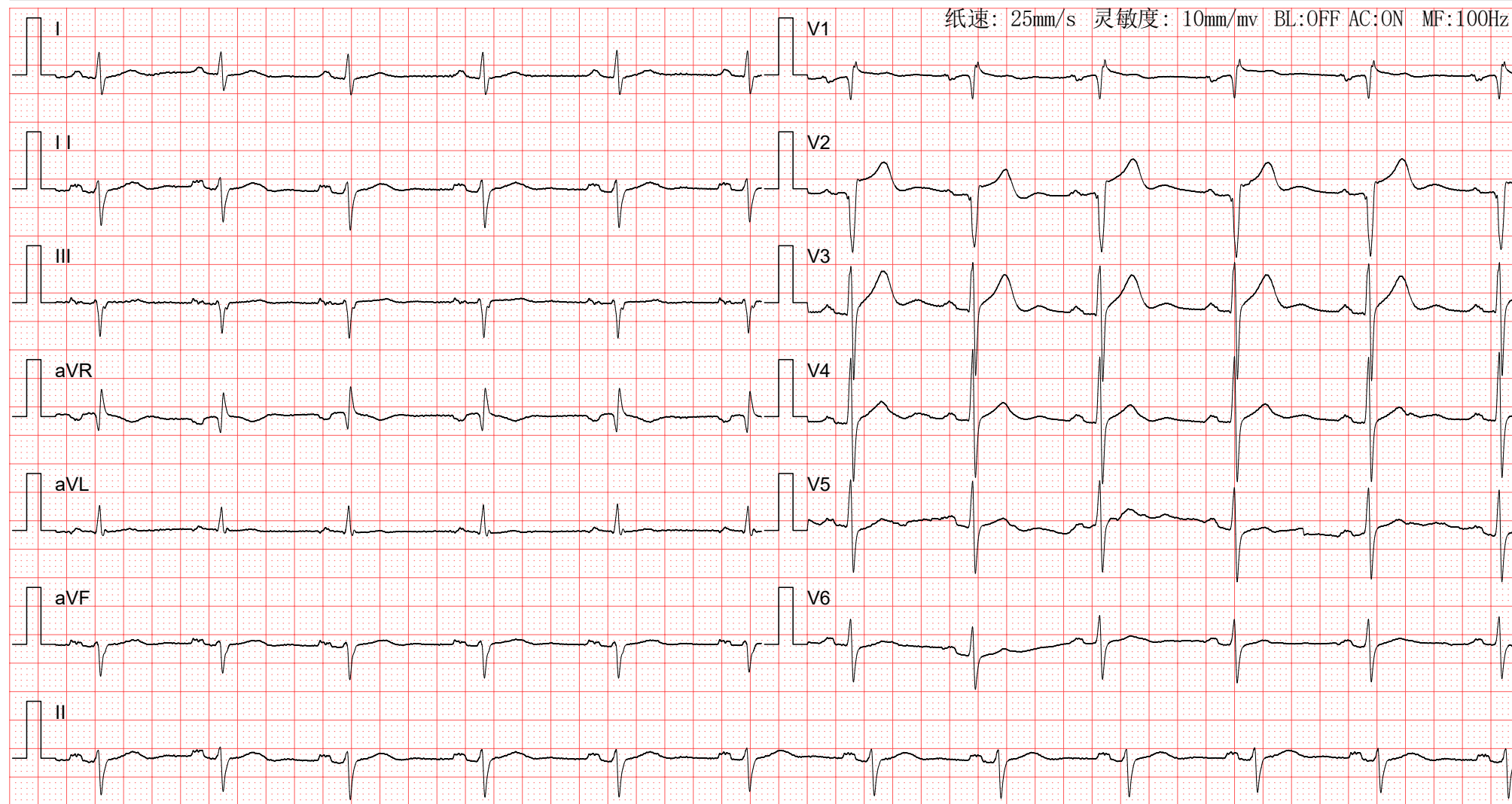

## 诊断提示:

- 1、窦性心律
- 2、QRS电轴左偏
- 3、顺钟向转位

签名:钱锦