

华山心电图报告单

病区:呼吸与危重症医学科 床号: 1

日期:2022-09-07

姓名:侯万瑞
性别:男
年龄:68岁

ID 号:91103435
住院号:21805243

P:104ms
QRS:96ms
P-R:196ms

QT/QTc:380/422ms
QRS电轴:+39°
RV5/SV1:1.31/0.53mV

心 率:74 bpm
临床诊断:肺结节病



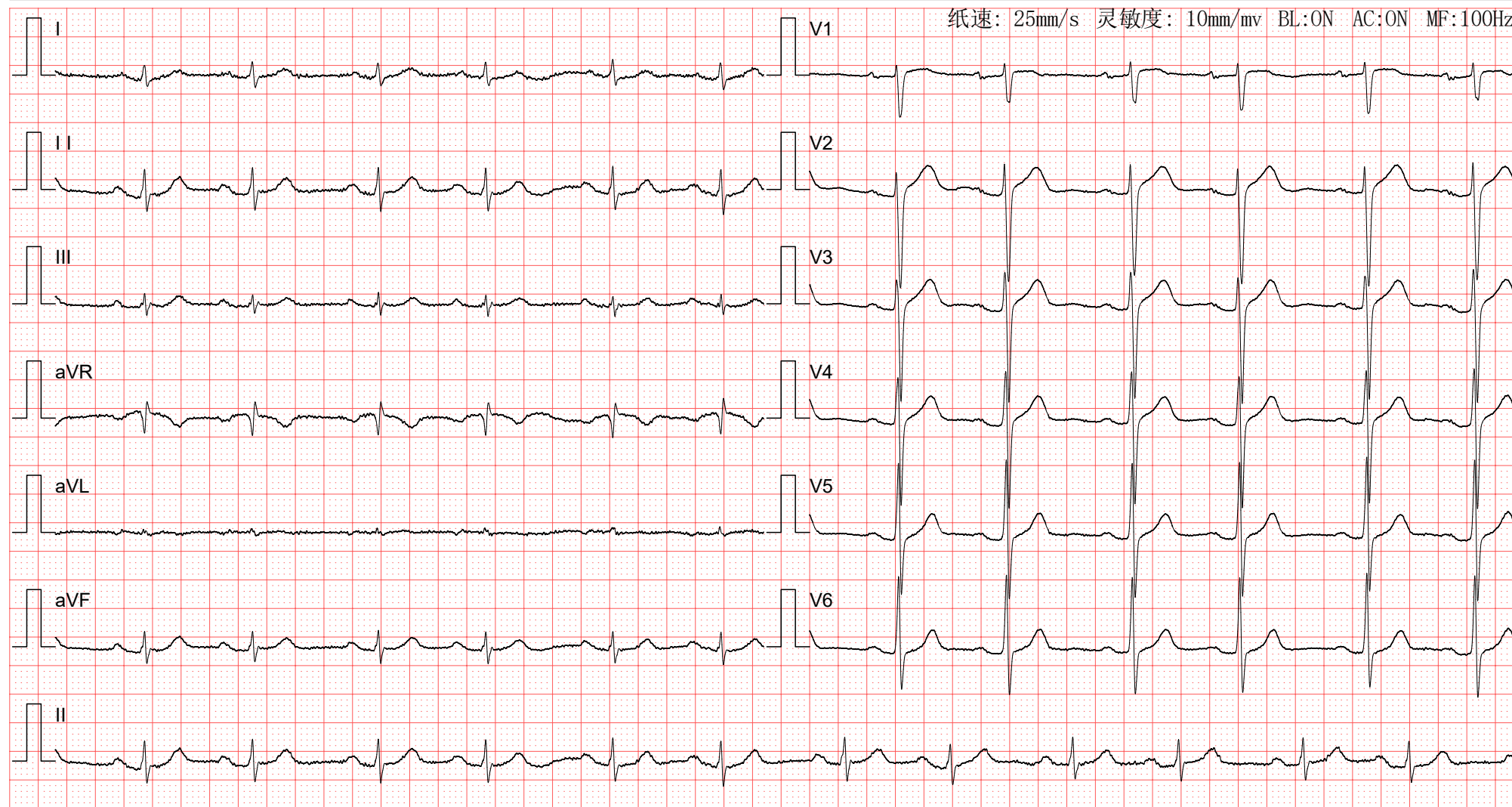

诊断提示:
正常心电图

签名:王春叶