

心电图报告单

病区:内分泌科

床号: 38

日期:2022-09-23

姓名:蔡万华

ID 号:91254602

P:94ms

QT/QTc:328/401ms

心 率:90 bpm

性别:男

住院号:21888808

QRS:76ms

QRS电轴:+62°

临床诊断:垂体生长激素瘤、垂体生长激素分泌亢进

年龄:57岁

P-R:154ms

RV5/SV1:1.94/1.36mV



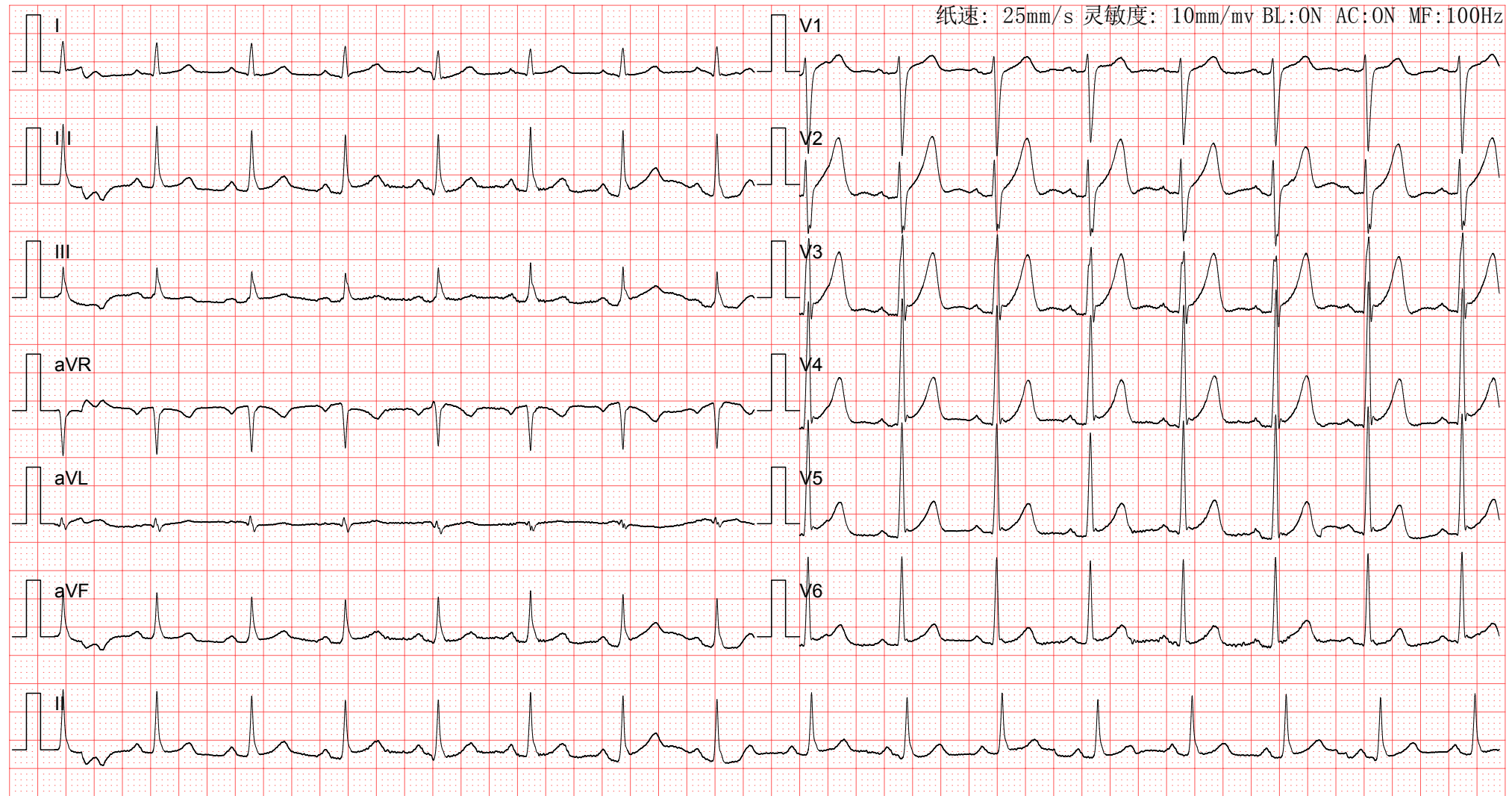

诊断提示:
正常心电图

签名:钱锦