

心电图报告单

病区:肾病科肾病腹透 床号:

日期:2022-08-26

姓名:陆一冰
性别:女
年龄:72岁

ID 号:13318354
住院号:

P:58ms
QRS:86ms
P-R:142ms

QT/QTc:284/343ms
QRS电轴:+82°
RV5/SV1:1.05/0.46mV

心 率:88 bpm
临床诊断:尿毒症;腹膜透析;低蛋白血



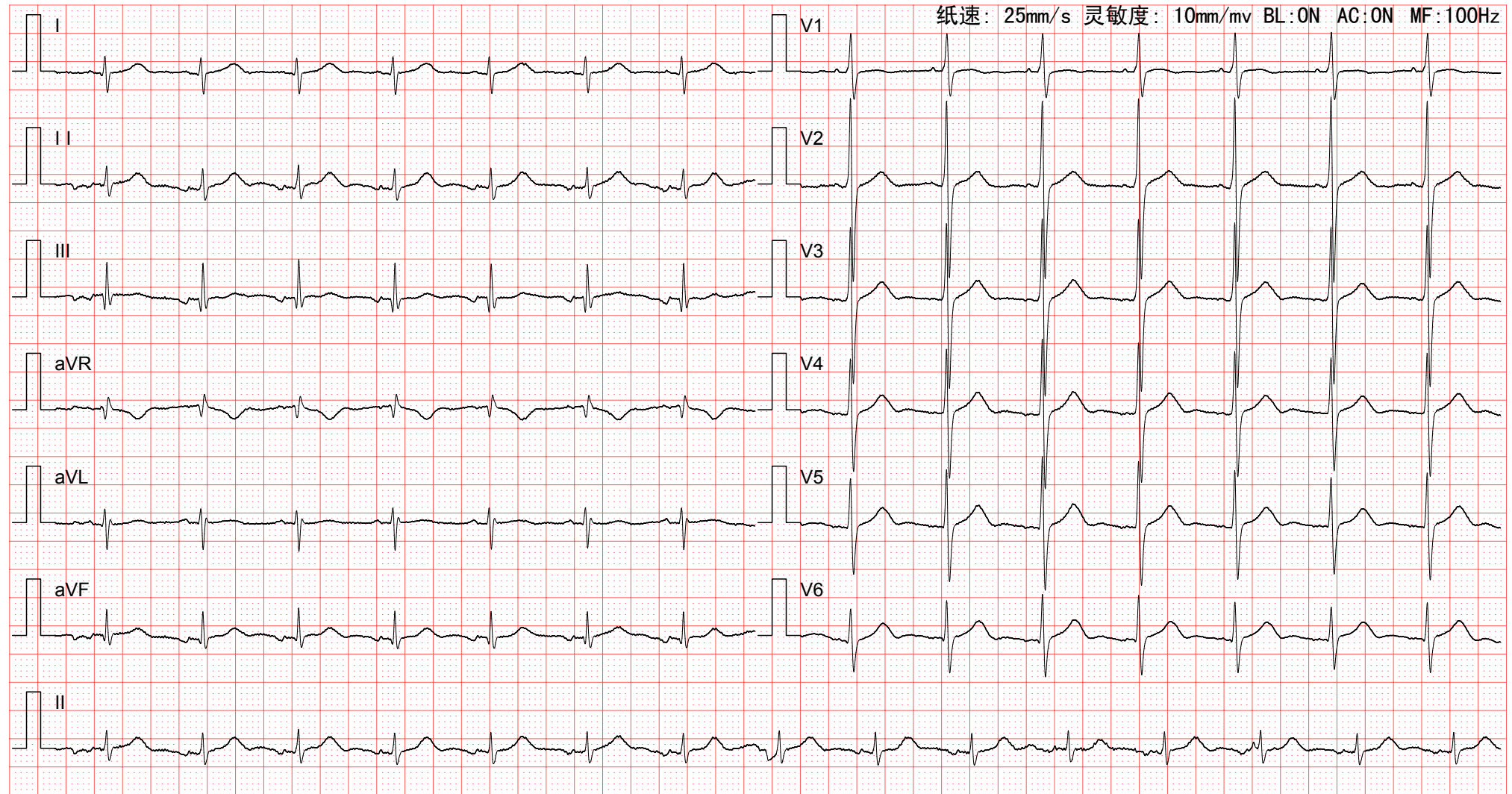

诊断提示:
正常心电图

签名:杨阳