

心电图报告单

病区:手外科

床号:

日期:2022-08-27

姓名:陆伟明

ID 号:21709112

性别:男

住院号:

年龄:58岁

P:92ms

QRS:94ms

P-R:158ms

QT/QTc:306/380ms

QRS电轴:+2°

RV5/SV1:0.74/0.62mV

心率:93 bpm

临床诊断:腕管综合征



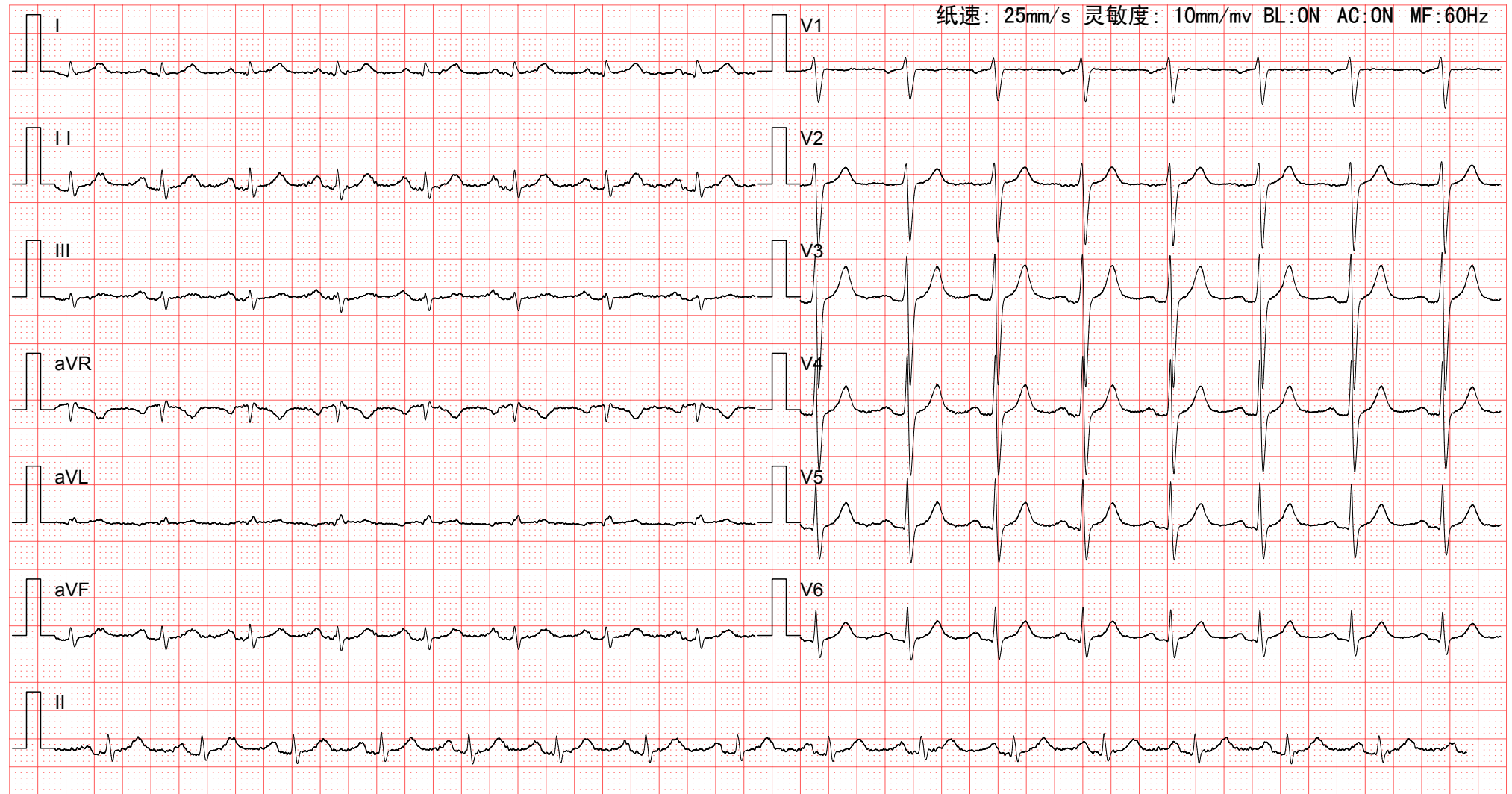

诊断提示:
正常心电图

签名:俞姗