

# 华山心电图报告单

病区:体检中心

床号:

日期:2022-09-03

姓名:林运熙  
性别:男  
年龄:83岁

ID 号:TJ21637573  
住院号:

P:96ms  
QRS:96ms  
P-R:268ms

QT/QTc:394/387ms  
QRS电轴:-32°  
RV5/SV1:0.62/0.64mV

心 率:58 bpm  
临床诊断:



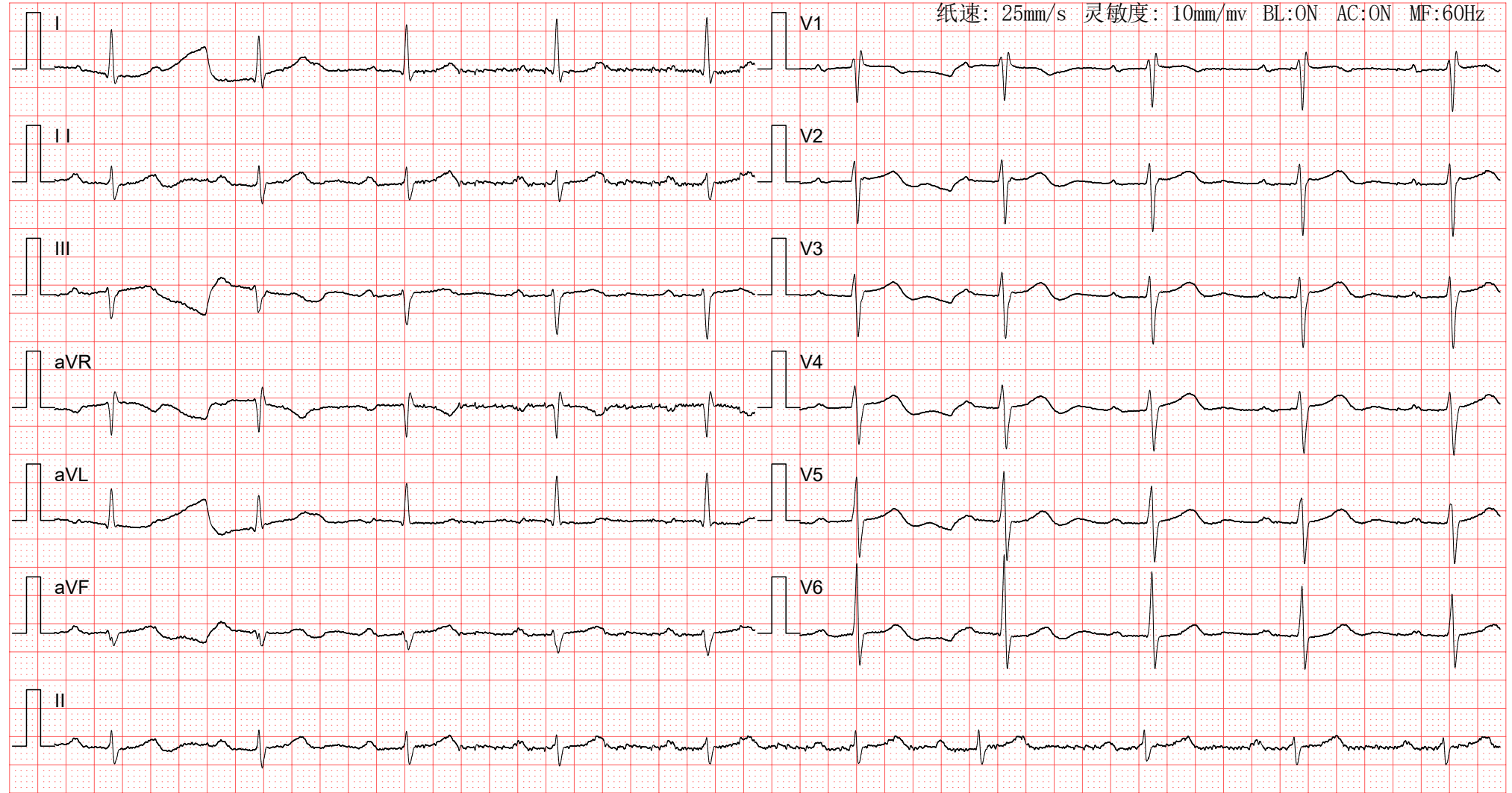

诊断提示:

- 1、窦性心动过缓
- 2、I度房室传导阻滞
- 3、QRS电轴左偏

签名:王莉