

# 华山心电图报告单

病区:呼吸与危重症医学科 床号: 7

日期:2022-09-13

姓名:孙孝庆  
性别:男  
年龄:70岁

ID 号:91253521  
住院号:21832371

P:108ms  
QRS:88ms  
P-R:156ms

QT/QTc:356/434ms  
QRS电轴:+72°  
RV5/SV1:1.66/0.47mV

心 率:89 bpm  
临床诊断:肺部感染



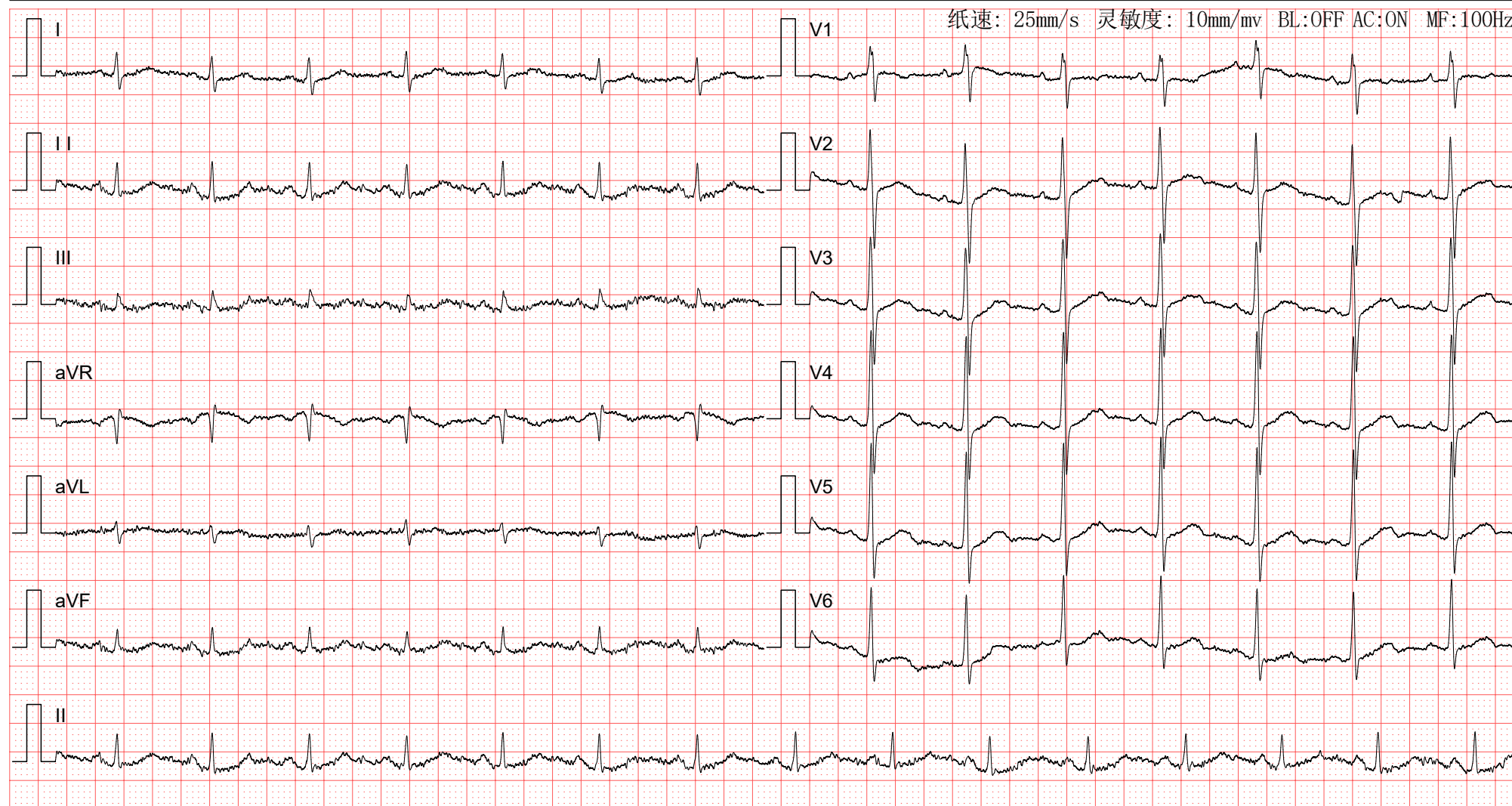

诊断提示:  
正常心电图

签名:钱锦