

华山心电图报告单

病区:体检中心

床号:

日期:2022-09-24

姓名:虞福山

ID 号:TJ21656587

P:/

QT/QTc:/

心 率:65 bpm

性别:男

住院号:

QRS:108ms

QRS电轴:-47°

临床诊断:

年龄:83岁

P-R:/

RV5/SV1:1.33/0.00mV



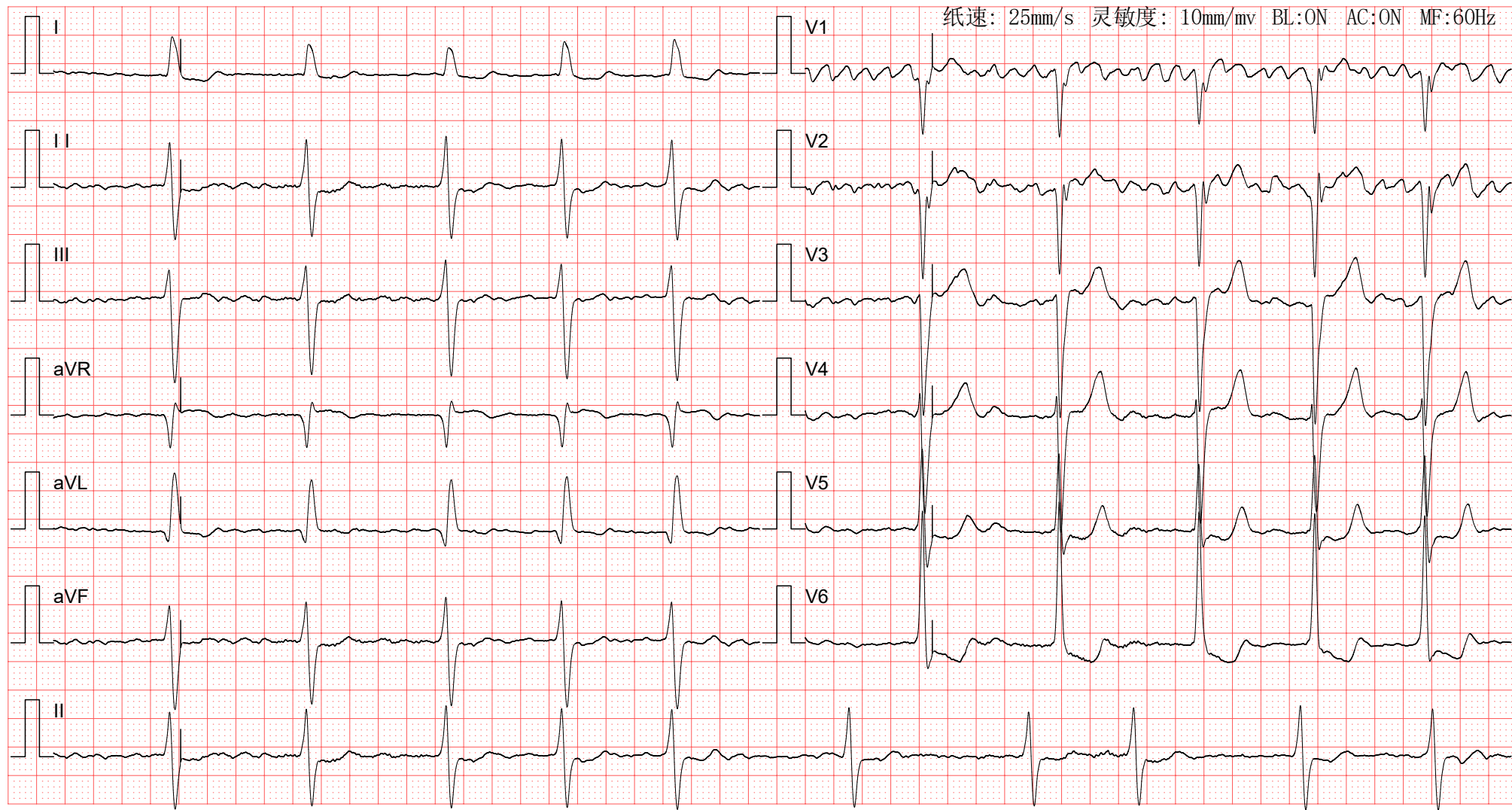

诊断提示:

- 1、心房颤动
- 2、偶发室性早搏
- 3、ST-T改变 (I II aVL aVF V5 V6导联ST段呈水平型压低0.75-1mm, II III aVF伴T波低直立, <同导联R1/10; I aVL V5 V6 T波双向、倒置)

签名:王利