

华山心电图报告单

病区:肾病科

床号: 25

日期:2022-09-05

姓名:李凤兰
性别:女
年龄:63岁

ID 号:91244081
住院号:21793207

P:100ms
QRS:108ms
P-R:154ms

QT/QTc:426/422ms
QRS电轴:+49°
RV5/SV1:1.11/0.44mV

心 率:55 bpm
临床诊断:1. ANCA相关性血管炎 2. 抗肾



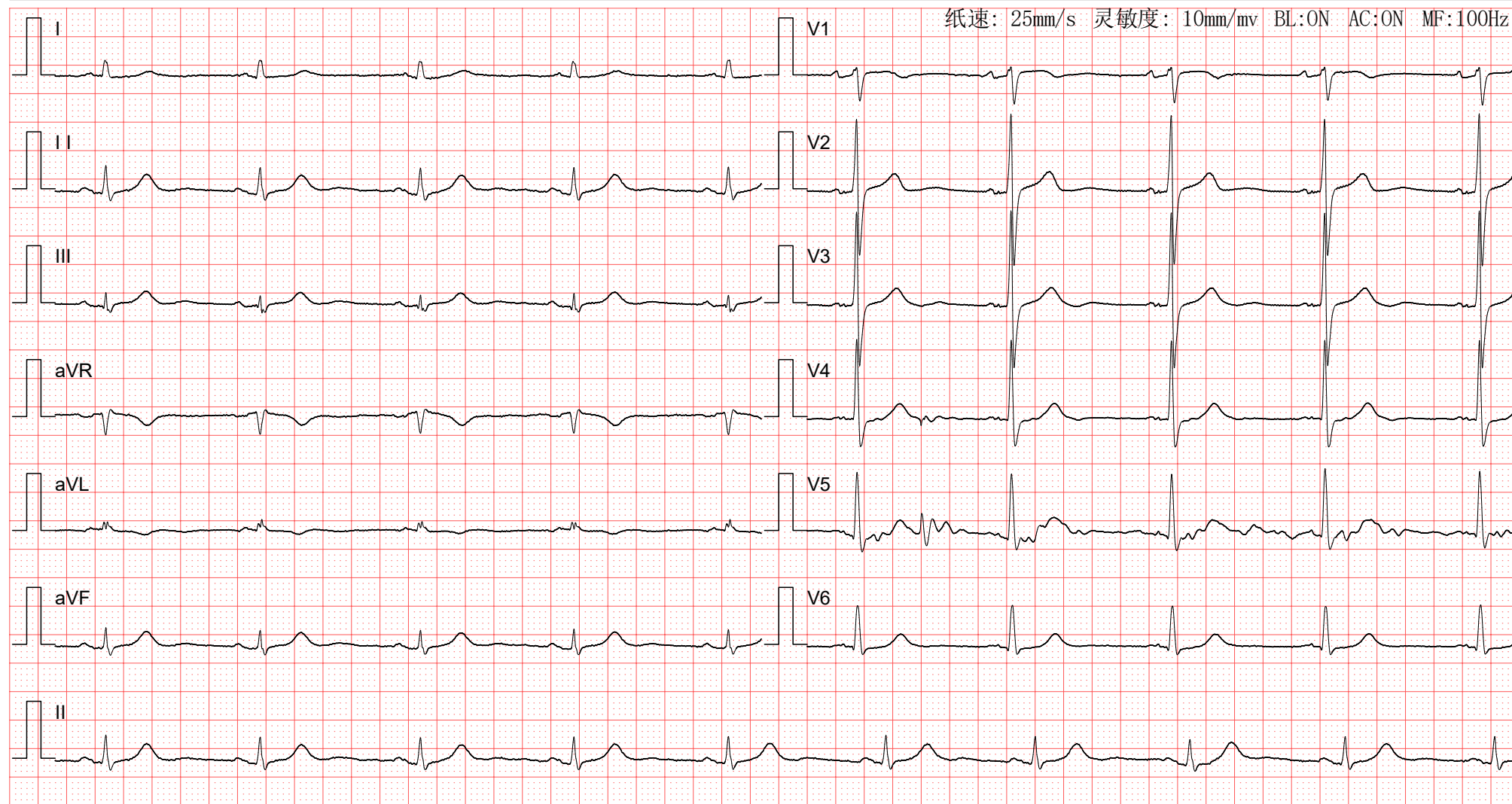

诊断提示:
窦性心动过缓

签名:钱锦