

心电图报告单

病区:普外科微创、代谢疾病专病

日期:2022-09-03

姓名:孙晨晓
性别:女
年龄:27岁

ID 号:21008028
住院号:

P:98ms
QRS:104ms
P-R:154ms

QT/QTc:366/417ms
QRS电轴:+82°
RV5/SV1:1.04/1.32mV

心率:78 bpm
临床诊断:腹股沟疝



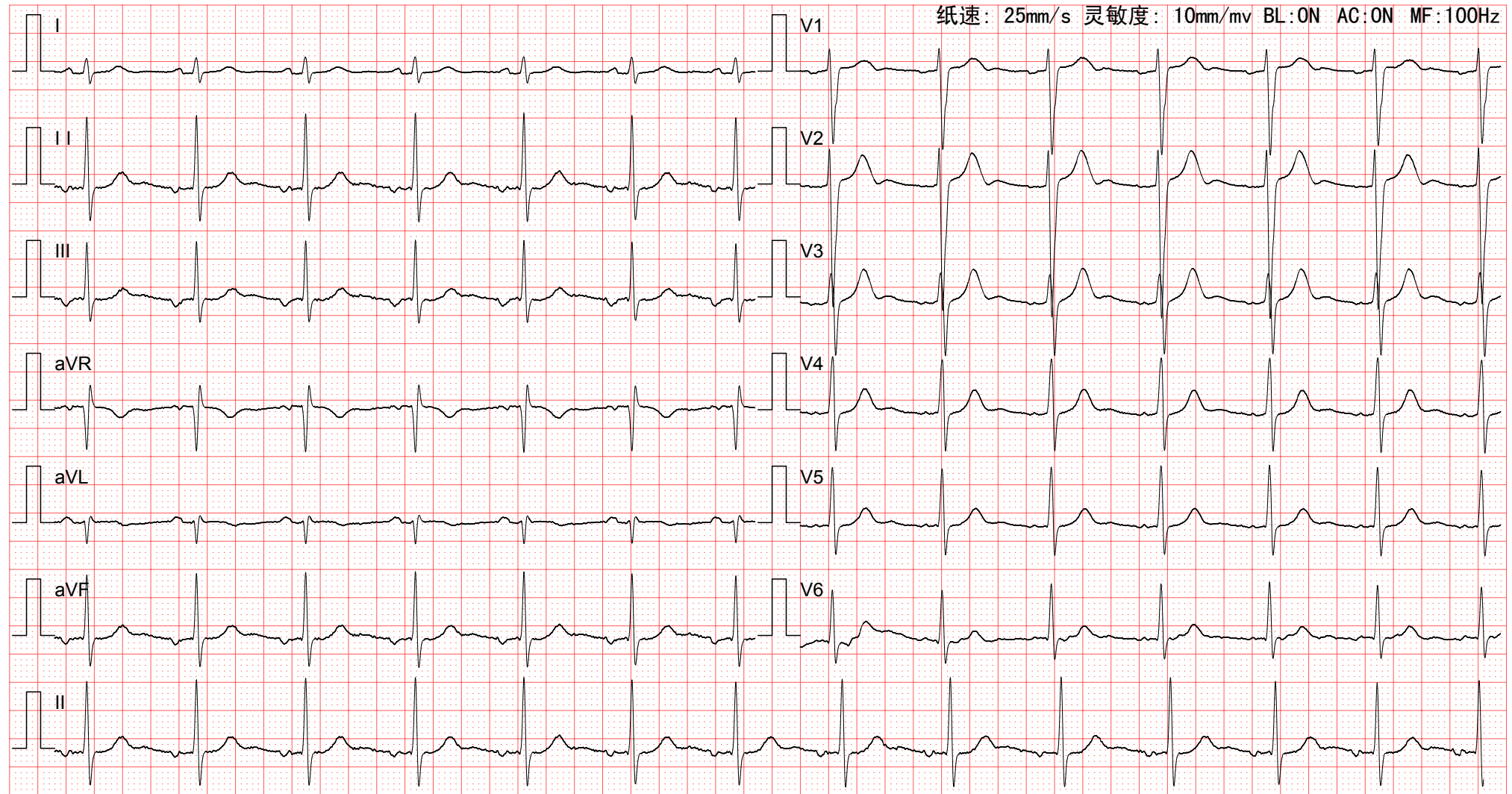

诊断提示:

- 1、窦性心律
- 2、P轴改变

签名:杨阳7575