

华山心电图报告单

病区:呼吸与危重症医学科 号: 5

日期:2022-09-07

姓名:凌秀山
性别:男
年龄:58岁

ID 号:91253035
住院号:21805803

P:104ms
QRS:96ms
P-R:192ms

QT/QTc:348/426ms
QRS电轴:+54°
RV5/SV1:2.16/0.76mV

心 率:90 bpm
临床诊断:肺部阴影待查



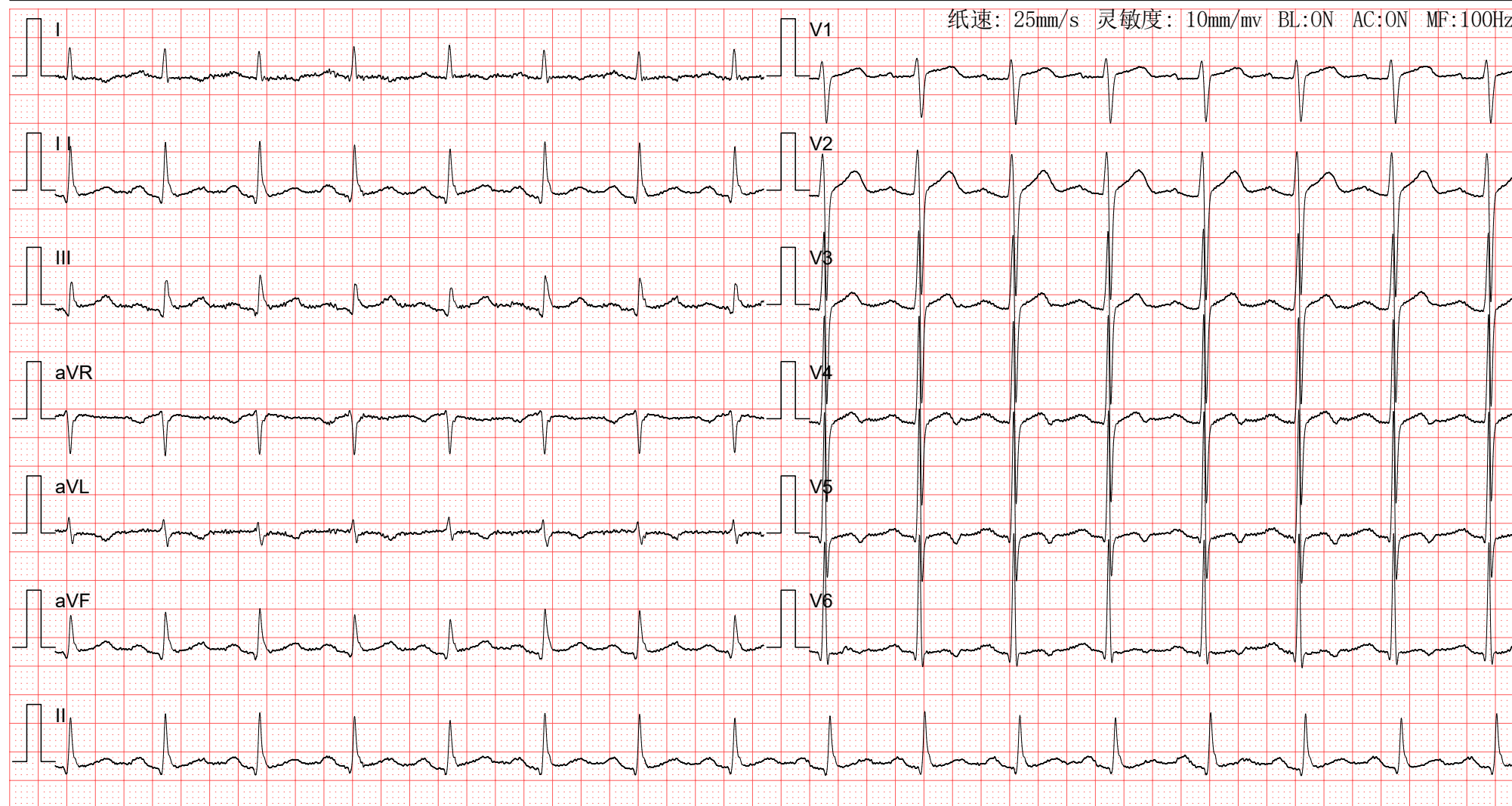

诊断提示:

- 1、窦性心律
- 2、T波改变 (V6T波低直立<R1/10; V4V5T波双向; I aVL T波浅倒)

签名:王春叶