

华山心电图报告单

病区:呼吸与危重症医学科 号: 39

日期:2022-09-06

姓名:庞平
性别:男
年龄:67岁

ID 号:91057441
住院号:21792493

P:88ms
QRS:96ms
P-R:164ms

QT/QTc:376/423ms
QRS电轴:+68°
RV5/SV1:1.37/0.67mV

心 率:76 bpm
临床诊断:肺部阴影待查、肺部感染、



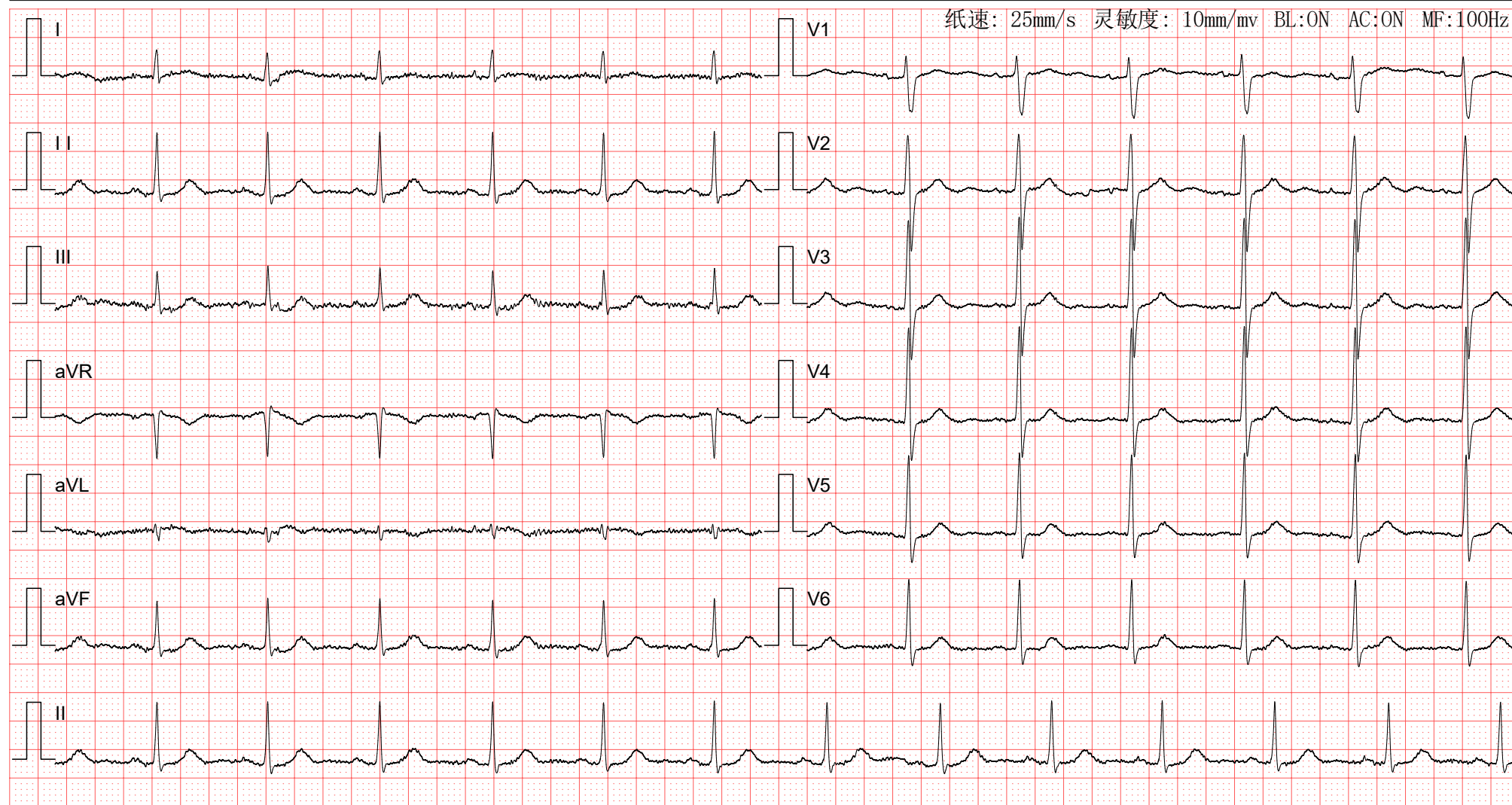

诊断提示:
正常心电图

签名:王春叶