

心电图报告单

病区:甲乳外科(36病区) 床号: 38

日期:2022-09-23

姓名:卫松宝
性别:女
年龄:71岁

ID 号:135401014608604
住院号:95044558

P:92ms
QRS:86ms
P-R:148ms

QT/QTc:368/405ms
QRS电轴+49°
RV5/SV1:1.58/0.33mV

心 率:73 bpm
临床诊断:



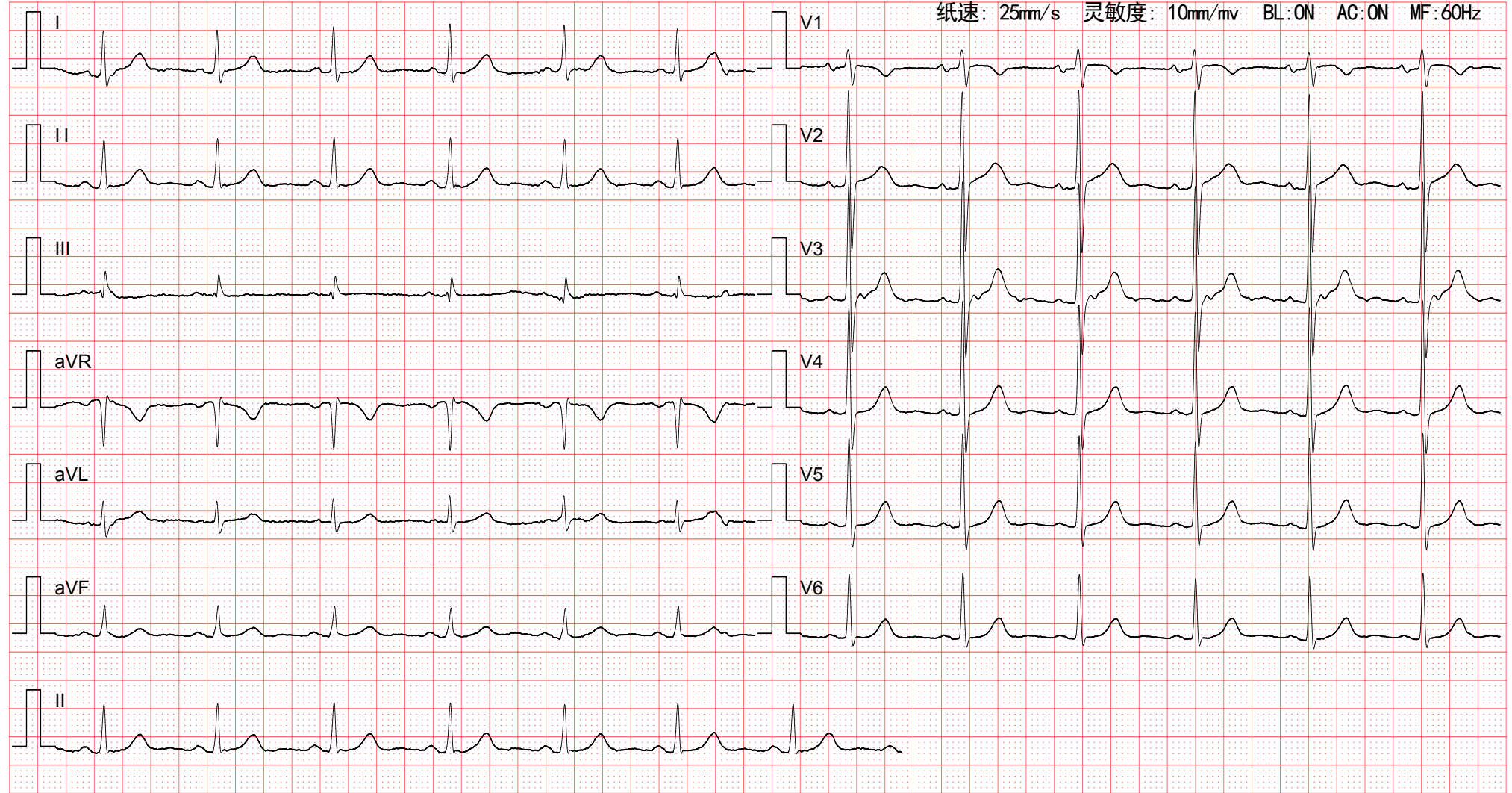

诊断提示:

- 1、窦性心律
- 2、逆钟向转位

签名:张琰