

华山心电图报告单

病区:体检中心

床号:

日期:2022-09-14

姓名:方仲汉

ID 号:TJ21830491

P:104ms

QT/QTc:370/440ms

心 率:85 bpm

性别:男

住院号:

QRS:152ms

QRS电轴:+17°

临床诊断:

年龄:74岁

P-R:172ms

RV5/SV1:1.46/0.01mV



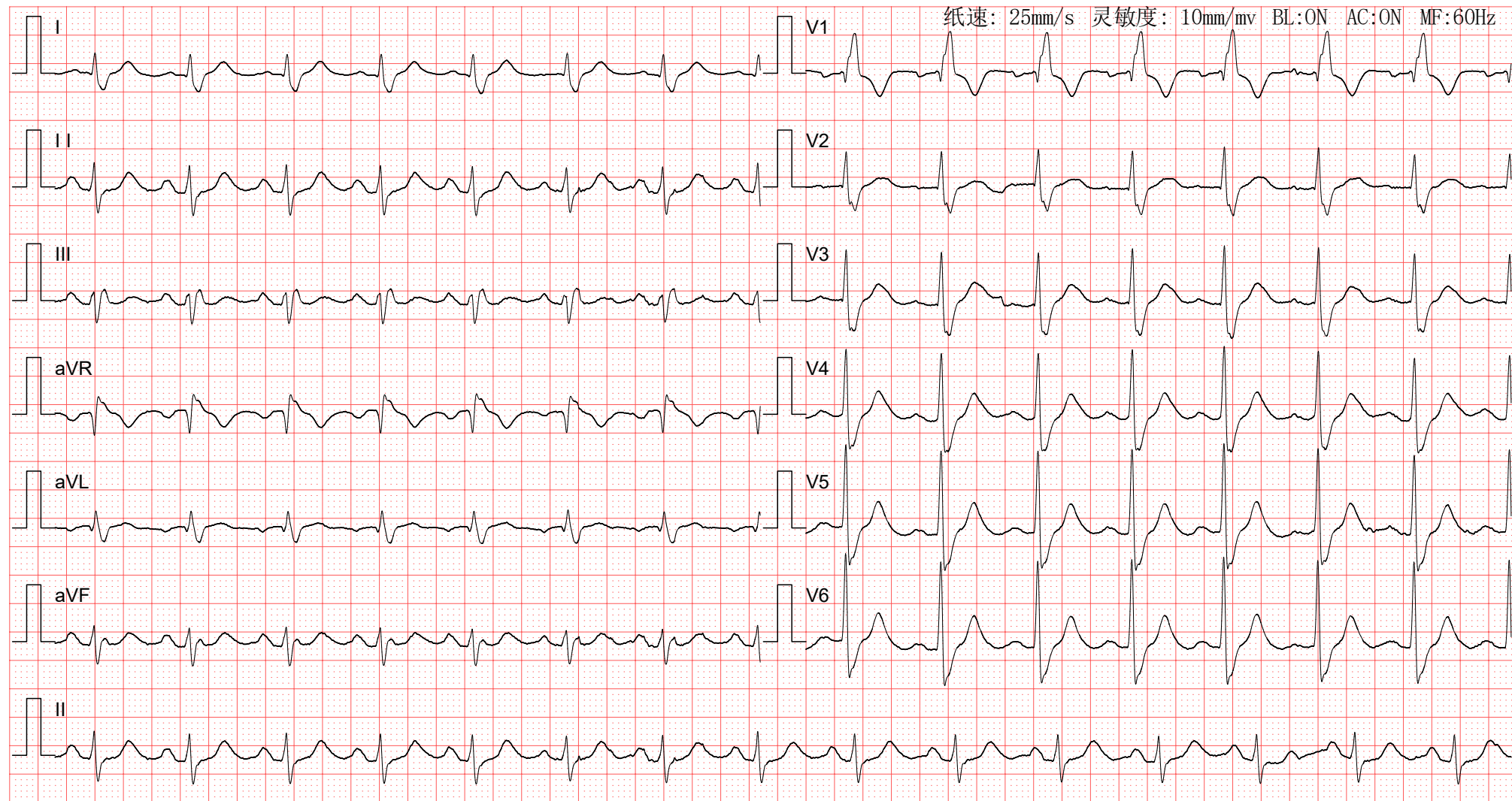

诊断提示:

- 1、窦性心律
- 2、完全性右束支阻滞

签名:杨阳7575