

华山心电图报告单

病区:呼吸与危重症医学科 号: 43

日期:2022-09-16

姓名:吕震洪
性别:男
年龄:72岁

ID 号:91168536
住院号:21834304

P:108ms
QRS:120ms
P-R:172ms

QT/QTc:404/449ms
QRS电轴:+26°
RV5/SV1:0.95/0.14mV

心 率:74 bpm
临床诊断:肺恶性肿瘤cT4N3M0III期、肺



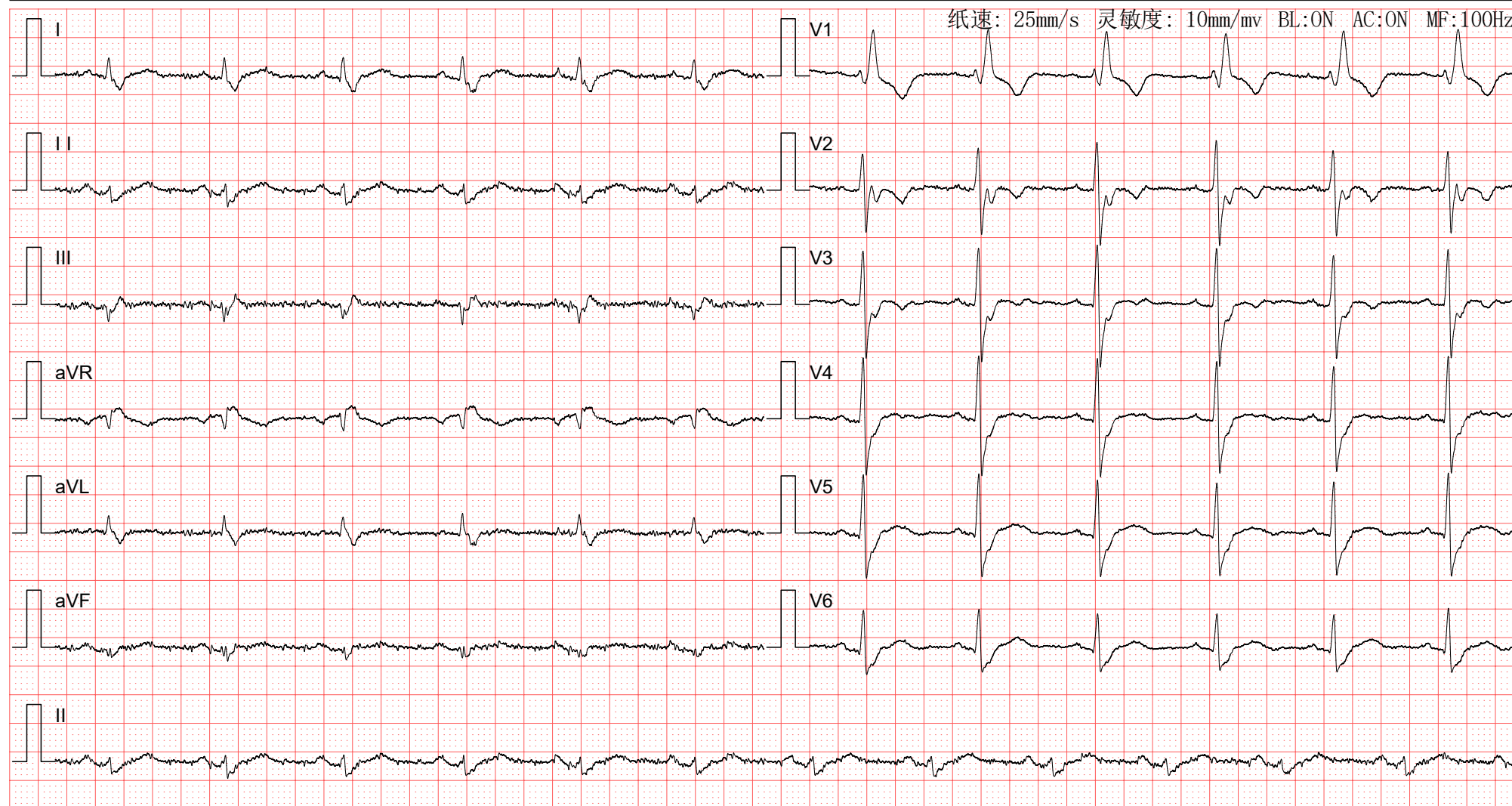

诊断提示:

- 1、窦性心律
- 2、完全性右束支阻滞
- 3、T波改变 (V4T波低直立<R1/10)

签名:王春叶