

华山心电图报告单

病区:体检中心

床号:

日期:2022-09-24

姓名:沈永嘉

ID 号:TJ21663190

P:100ms

QT/QTc:344/377ms

心 率:72 bpm

性别:男

住院号:

QRS:92ms

QRS电轴:+81°

临床诊断:

年龄:65岁

P-R:164ms

RV5/SV1:2.36/0.22mV



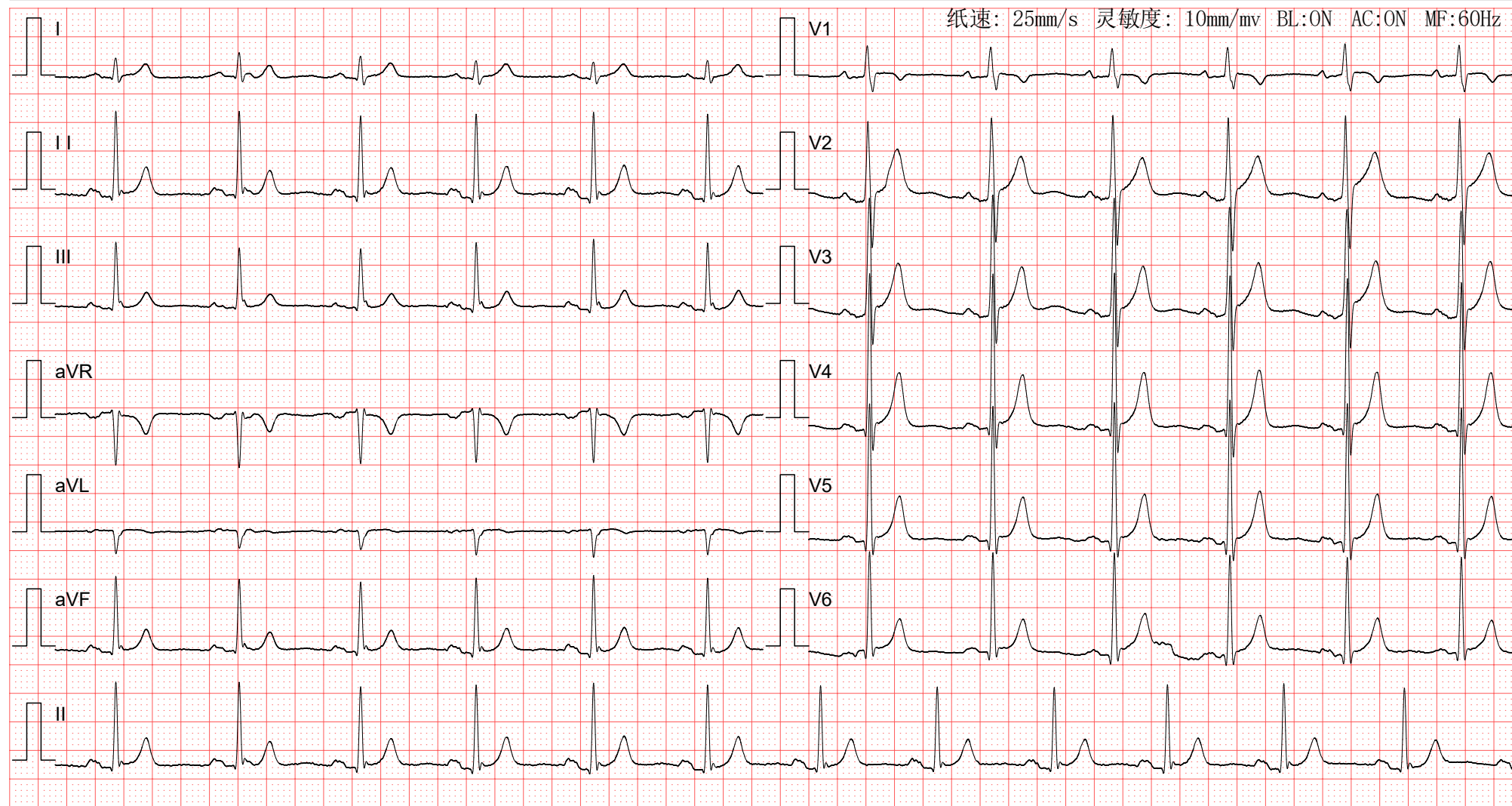

诊断提示:

- 1、窦性心律
- 2、逆钟向转位

签名:朱凌