

上海市华山医院体检中心心电图报告单

病区:体检中心

床号:

日期:2022-09-24 08:15:36

姓名:杨兰娣

ID 号:TJ21624718

P:96ms

QT/QTc:358/421ms

心 率:83 bpm

性别:女

住院号:

QRS:80ms

QRS电轴:+8°

临床诊断:

年龄:68岁

P-R:156ms

RV5/SV1:1.01/1.12mV



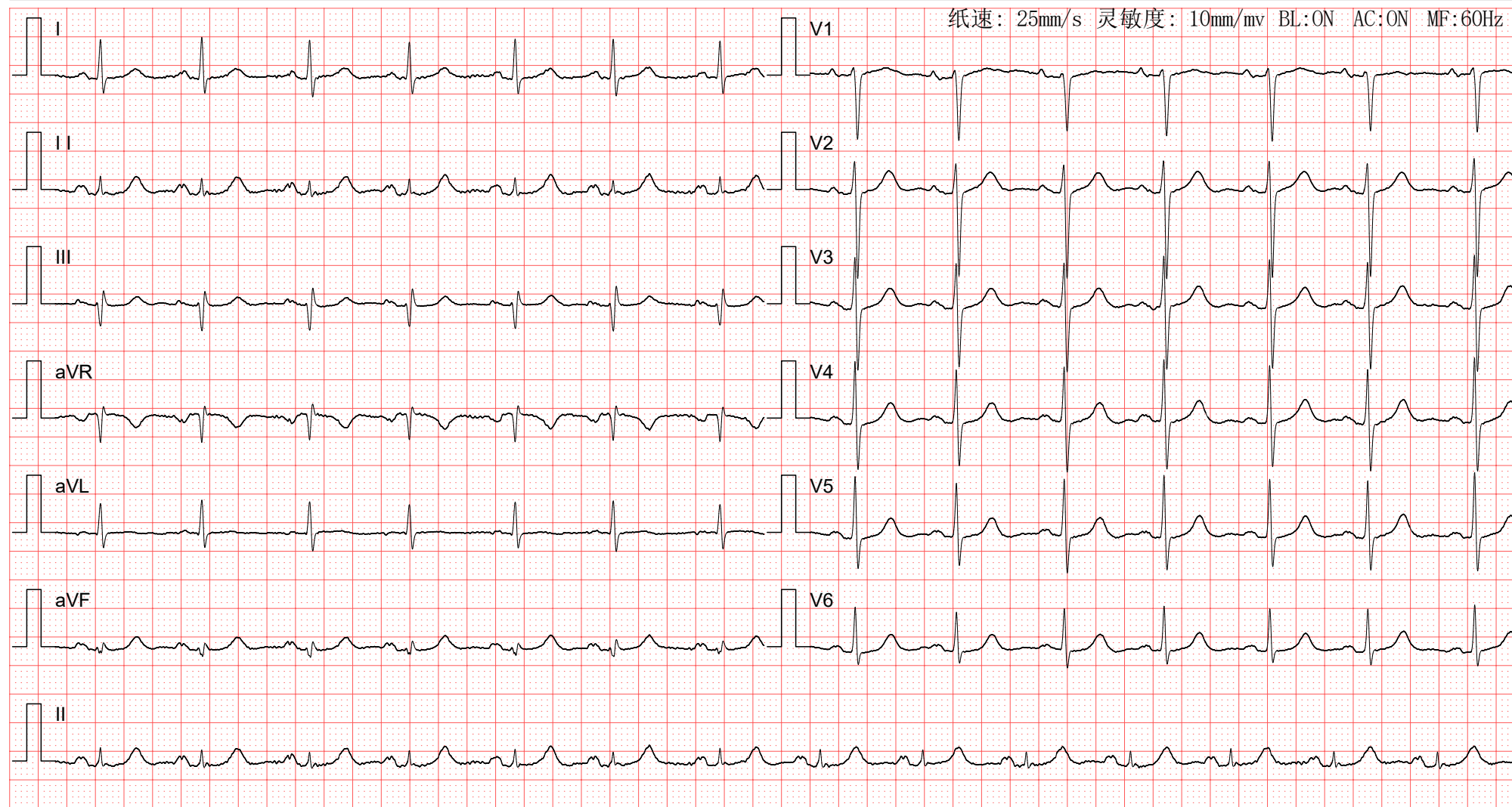

诊断提示:

正常心电图

签名:钱锦