

华山心电图报告单

病区:肾病科

床号: 46

日期:2022-09-13

姓名:肖朝海
性别:男
年龄:53岁

ID 号:91214559
住院号:21831805

P:92ms
QRS:92ms
P-R:136ms

QT/QTc:380/399ms
QRS电轴:0°
RV5/SV1:1.10/1.41mV

心 率:67 bpm
临床诊断:膜性肾病、膜性肾病、意义



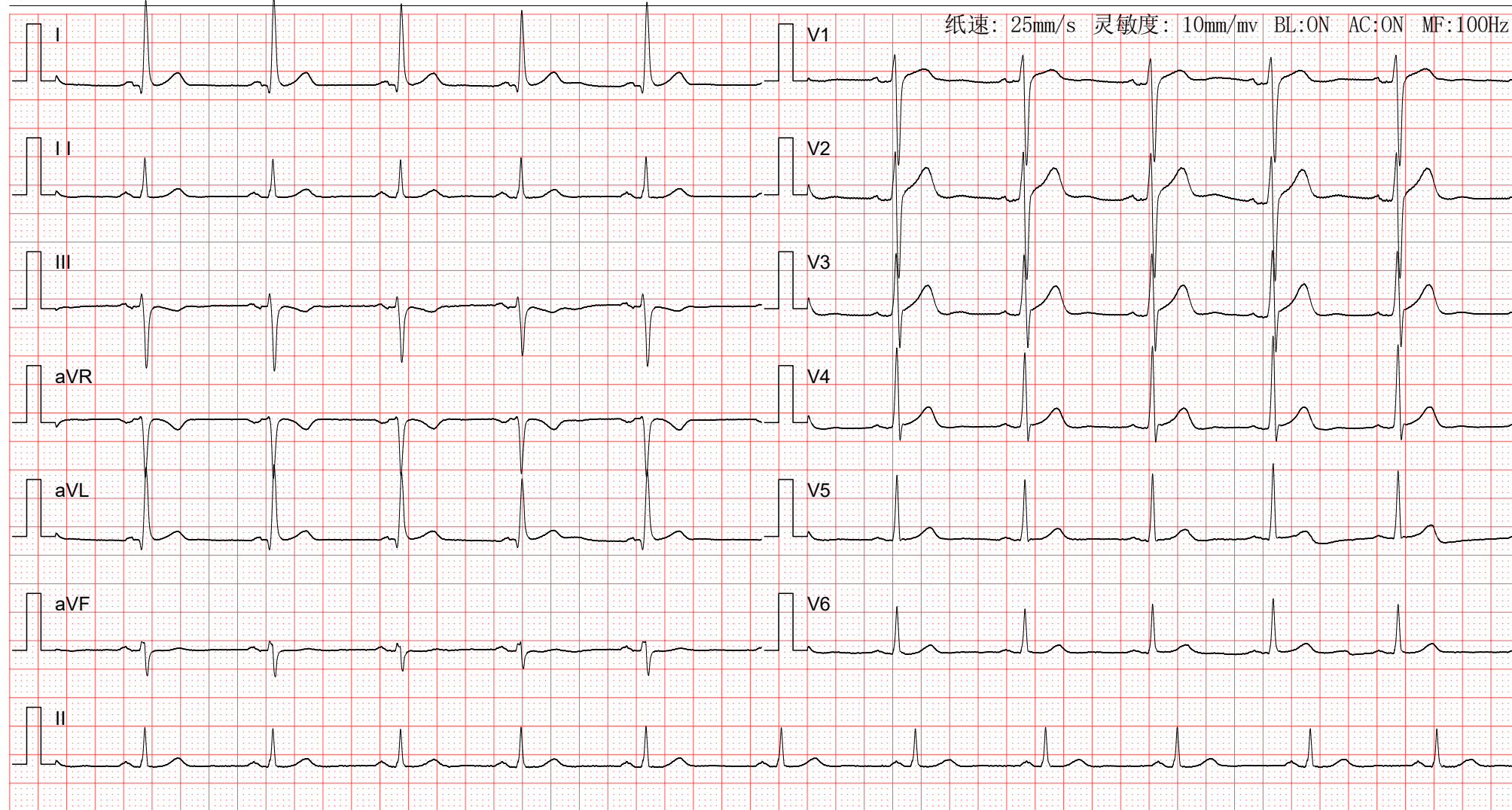

诊断提示:
正常心电图

签名:钱锦