

华山心电图报告单

病区:肾病科

床号: 28

日期:2022-09-21

姓名:孙淑芳
性别:女
年龄:68岁

ID 号:91198006
住院号:21876175

P:100ms
QRS:78ms
P-R:176ms

QT/QTc:380/402ms
QRS电轴:+38°
RV5/SV1:1.60/0.65mV

心 率:67 bpm
临床诊断:膜性肾病、膜性肾病、慢性



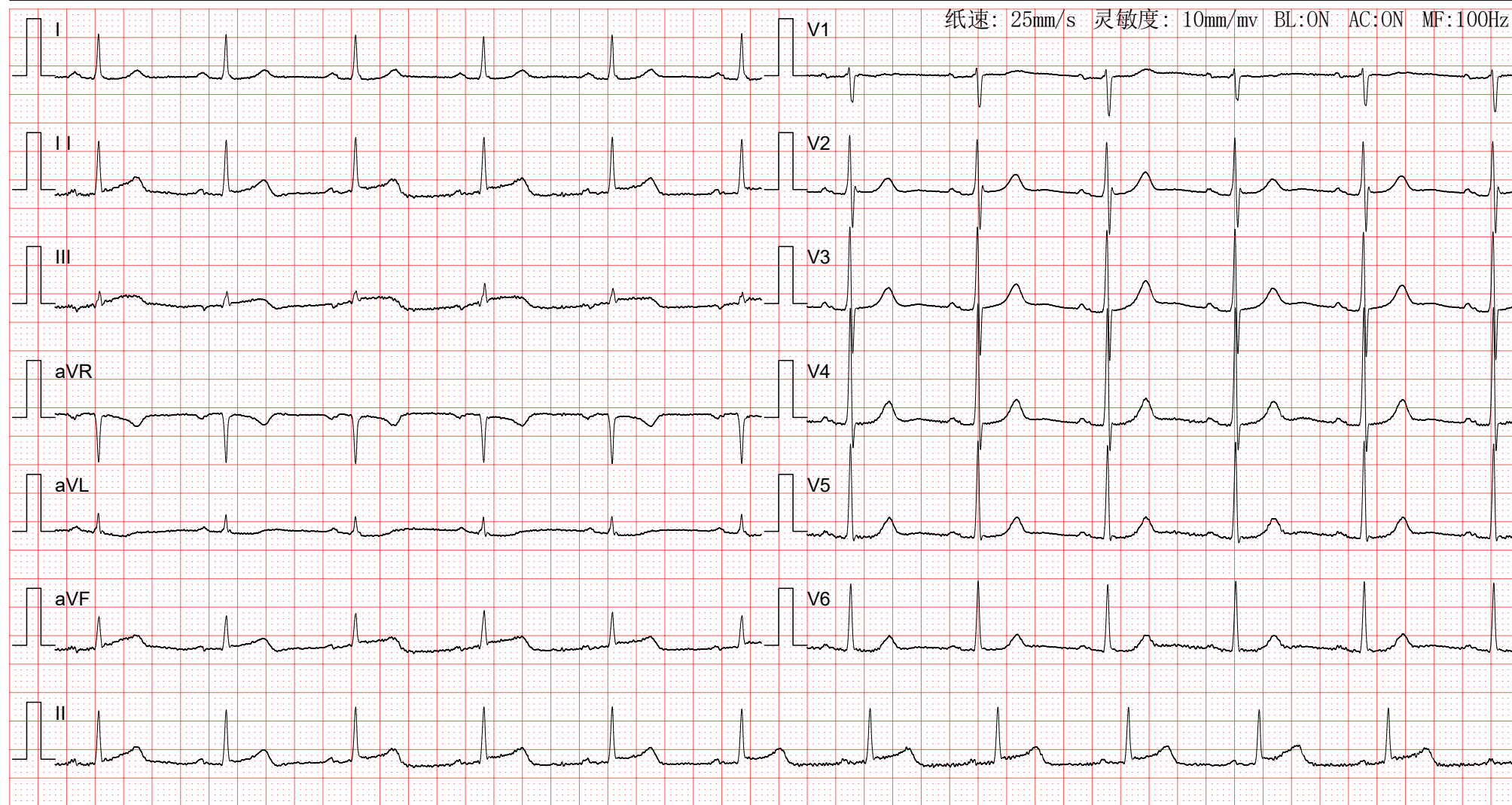

诊断提示:
正常心电图

签名:钱锦