

华山心电图报告单

病区:呼吸与危重症医学科 床号: 40

日期:2022-09-22

姓名:陈耀良
性别:男
年龄:64岁

ID 号:91250767
住院号:21888860

P:108ms
QRS:96ms
P-R:160ms

QT/QTc:340/354ms
QRS电轴:+78°
RV5/SV1:1.44/1.32mV

心 率:60 bpm
临床诊断:肺恶性肿瘤pT2N3M1IV期、肺



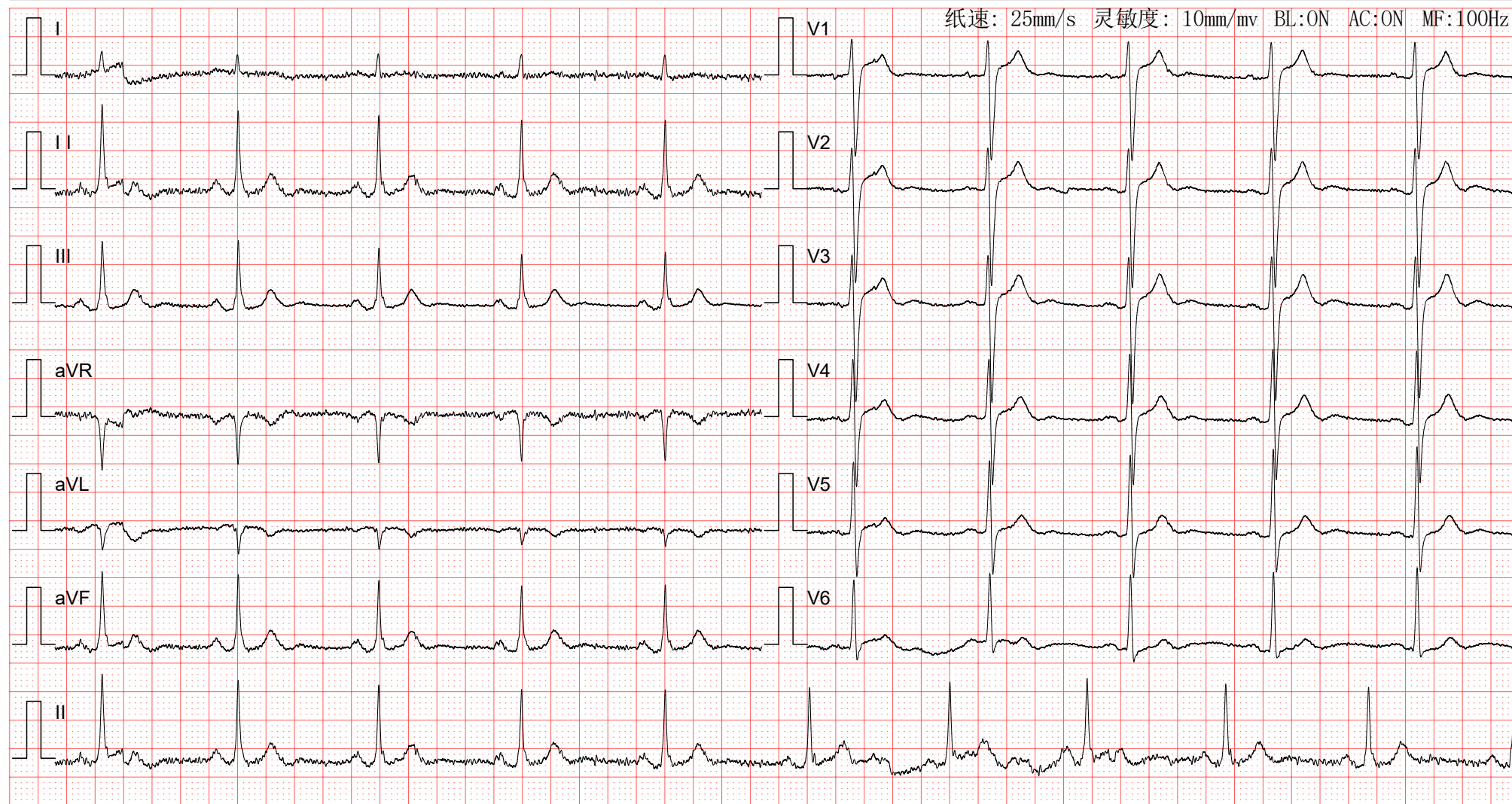

诊断提示:
正常心电图

签名:钱锦