

# 心电图报告单

病区:体检中心

床号:

日期:2022-09-20

姓名:王长青

ID 号:TJ21795614

性别:男

住院号:

年龄:58岁

P:88ms

QRS:86ms

P-R:142ms

QT/QTc:390/376ms

QRS电轴:+12°

RV5/SV1:1.55/0.90mV

心率:56 bpm

临床诊断:



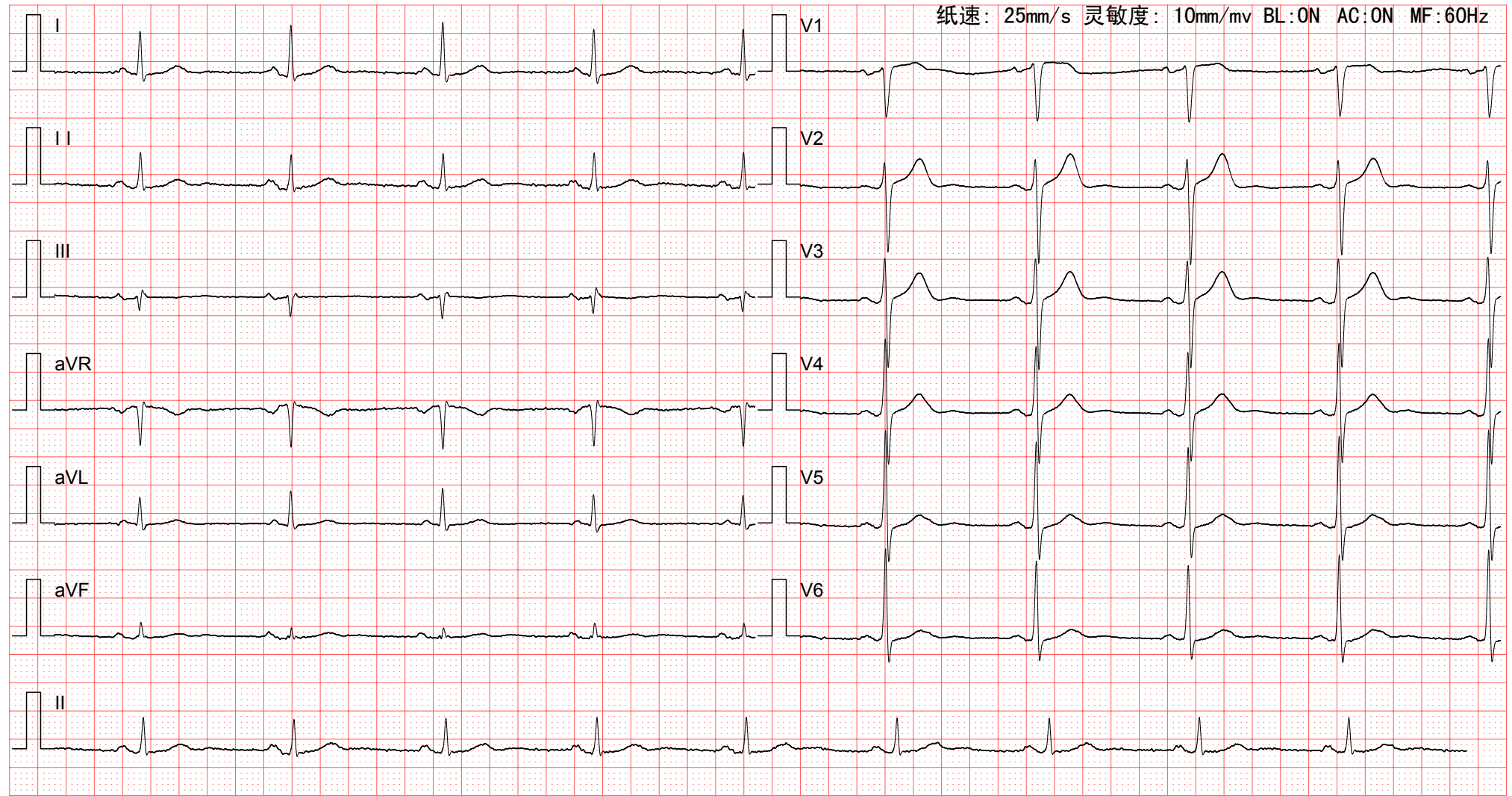

诊断提示:

窦性心动过缓

签名:王莉