

华山心电图报告单

病区:呼吸与危重症医学科 床号: 12

日期:2022-09-22

姓名:沈茂祥
性别:男
年龄:64岁

ID 号:91252983
住院号:21804719

P:96ms
QRS:108ms
P-R:136ms

QT/QTc:298/409ms
QRS电轴:+69°
RV5/SV1:1.04/0.01mV

心 率:113 bpm
临床诊断:肺空洞、肺部阴影、直肠恶



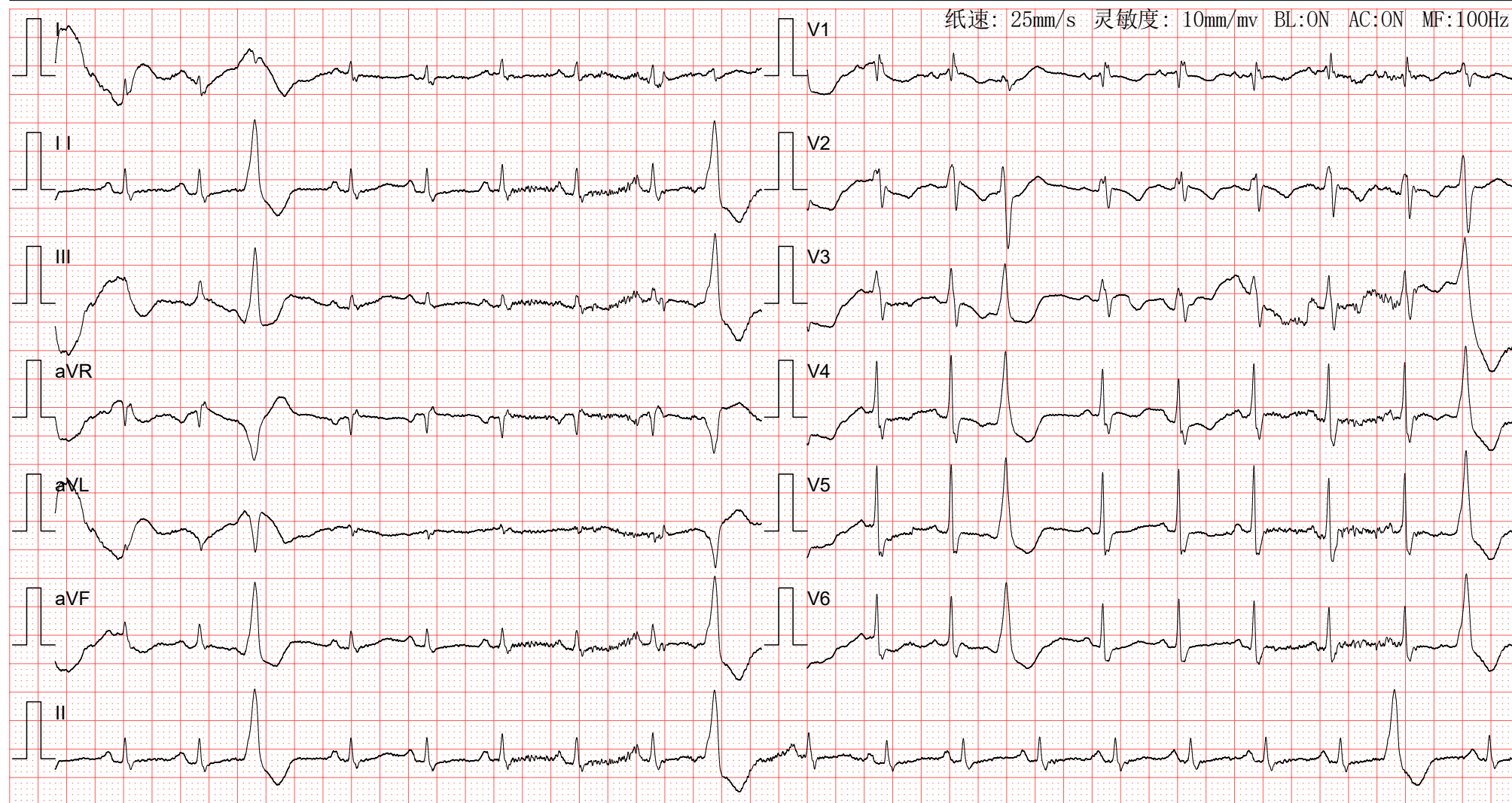

诊断提示:

- 1、窦性心动过速
- 2、频发室性早搏
- 3、不完全性右束支阻滞
- 4、T波改变 (II III aVF V5 V6 T波低直立 < R1/10; V4 T波浅倒)

签名:钱锦