

华山心电图报告单

病区:体检中心

床号:

日期:2022-09-24

姓名:傅慰庆

ID 号:TJ21656610

P:102ms

QT/QTc:388/493ms

心 率:97 bpm

性别:男

住院号:

QRS:156ms

QRS电轴:+258°

临床诊断:

年龄:82岁

P-R:212ms

RV5/SV1:0.85/0.00mV



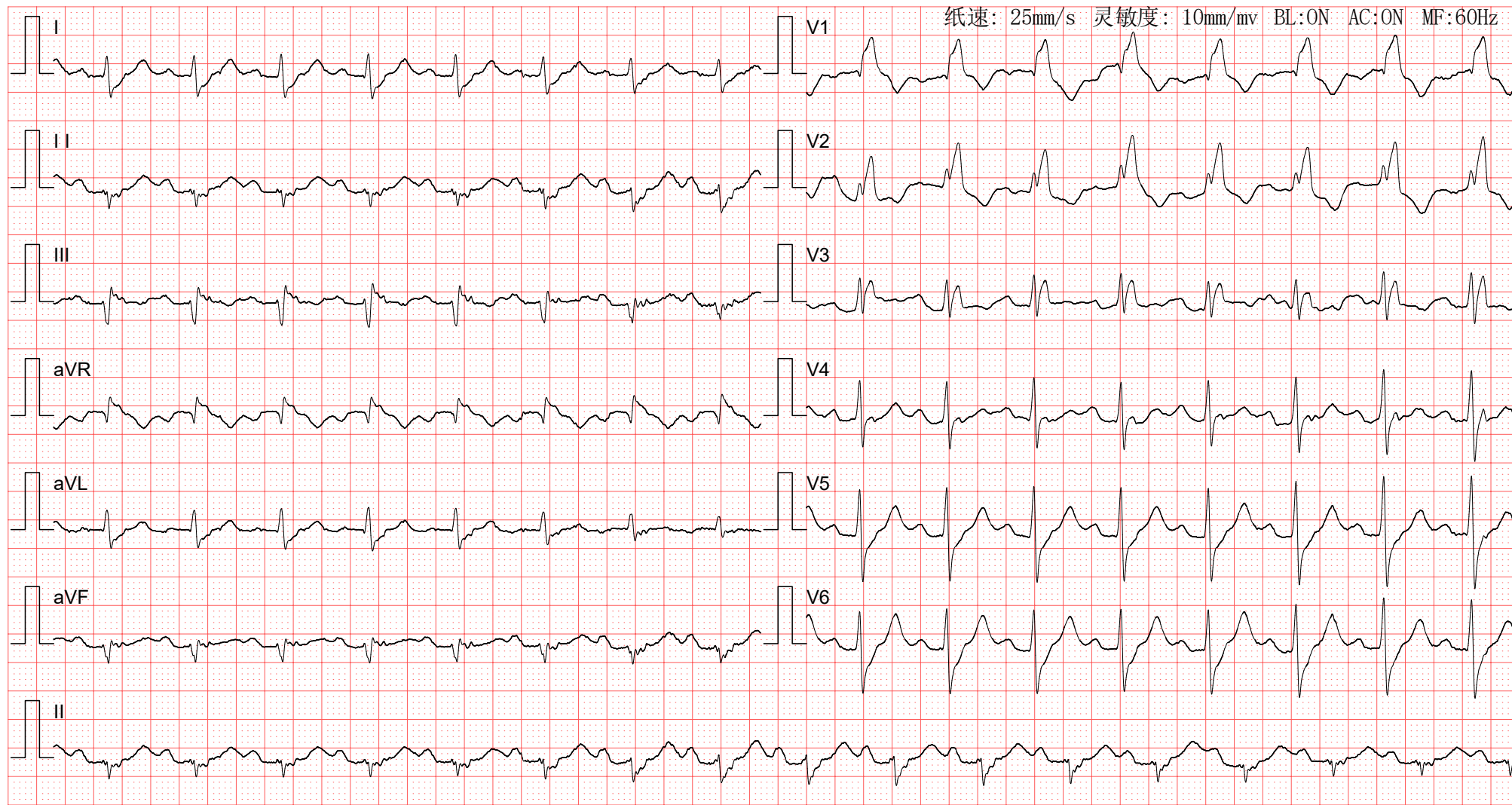

诊断提示:

- 1、窦性心律
- 2、提示I度房室传导阻滞
- 3、QRS电轴极度右偏
- 4、完全性右束支阻滞
- 5、Q-T间期延长, 希结合临床考虑

签名:朱凌