

华山心电图报告单

病区:肾病科

床号: 43

日期:2022-09-23

姓名:吴三喜
性别:男
年龄:70岁

ID 号:91254835
住院号:21897322

P:88ms
QRS:140ms
P-R:130ms

QT/QTc:368/482ms
QRS电轴:+89°
RV5/SV1:0.94/0.25mV

心率:83 bpm
临床诊断:急性肾功能不全、胃溃疡胃



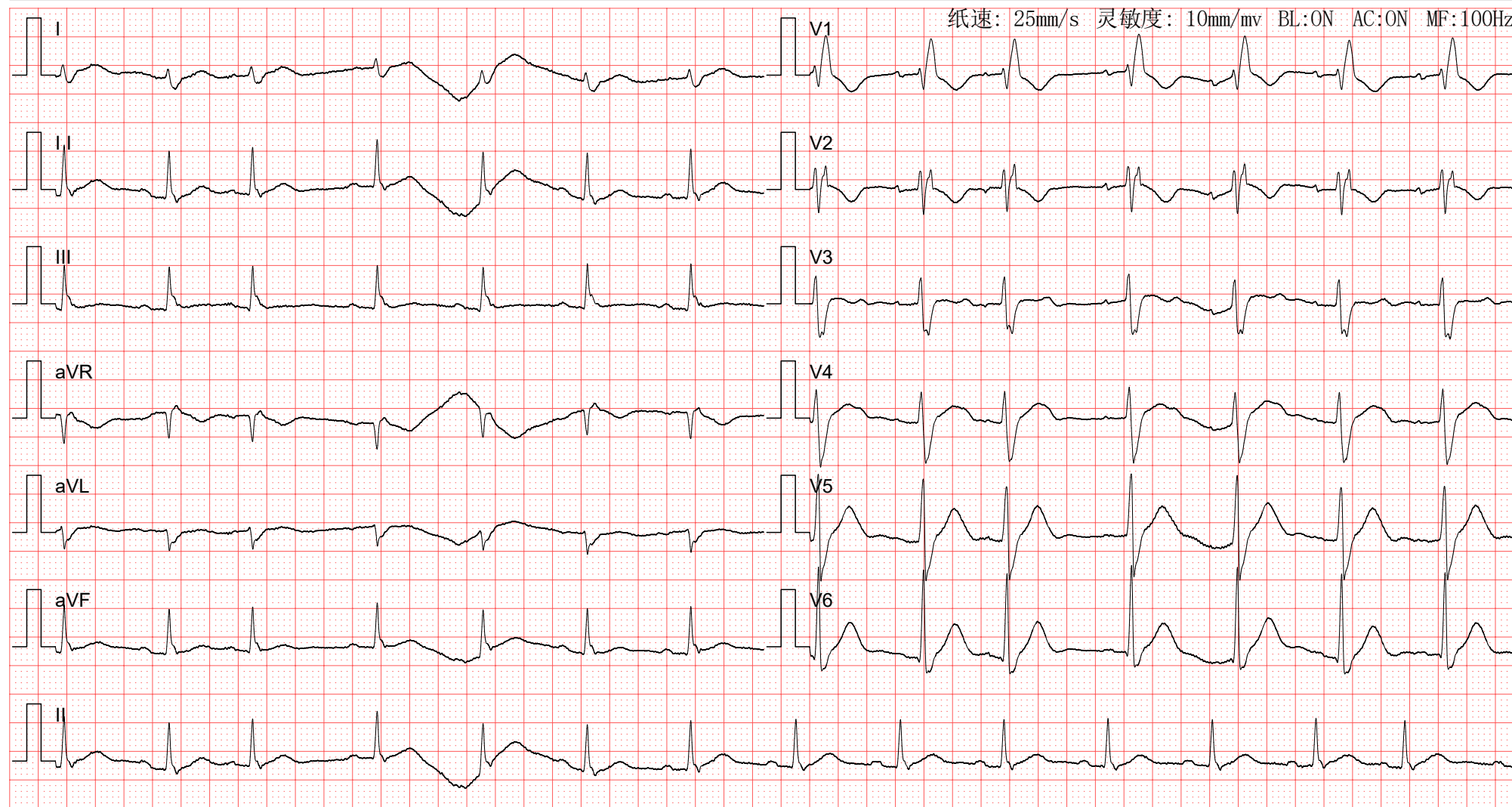

诊断提示:

- 1、窦性心律
- 2、频发房性早搏
- 3、完全性右束支阻滞

签名:钱锦