

# 心电图报告单

病区:内科

床号:

日期:2022-09-23

姓名:刘亦斌  
性别:男  
年龄:55岁

ID 号:21899485  
住院号:

P:88ms  
QRS:98ms  
P-R:138ms

QT/QTc:348/367ms  
QRS电轴:-23°  
RV5/SV1:1.51/0.62mV

心 率:67 bpm  
临床诊断:待查



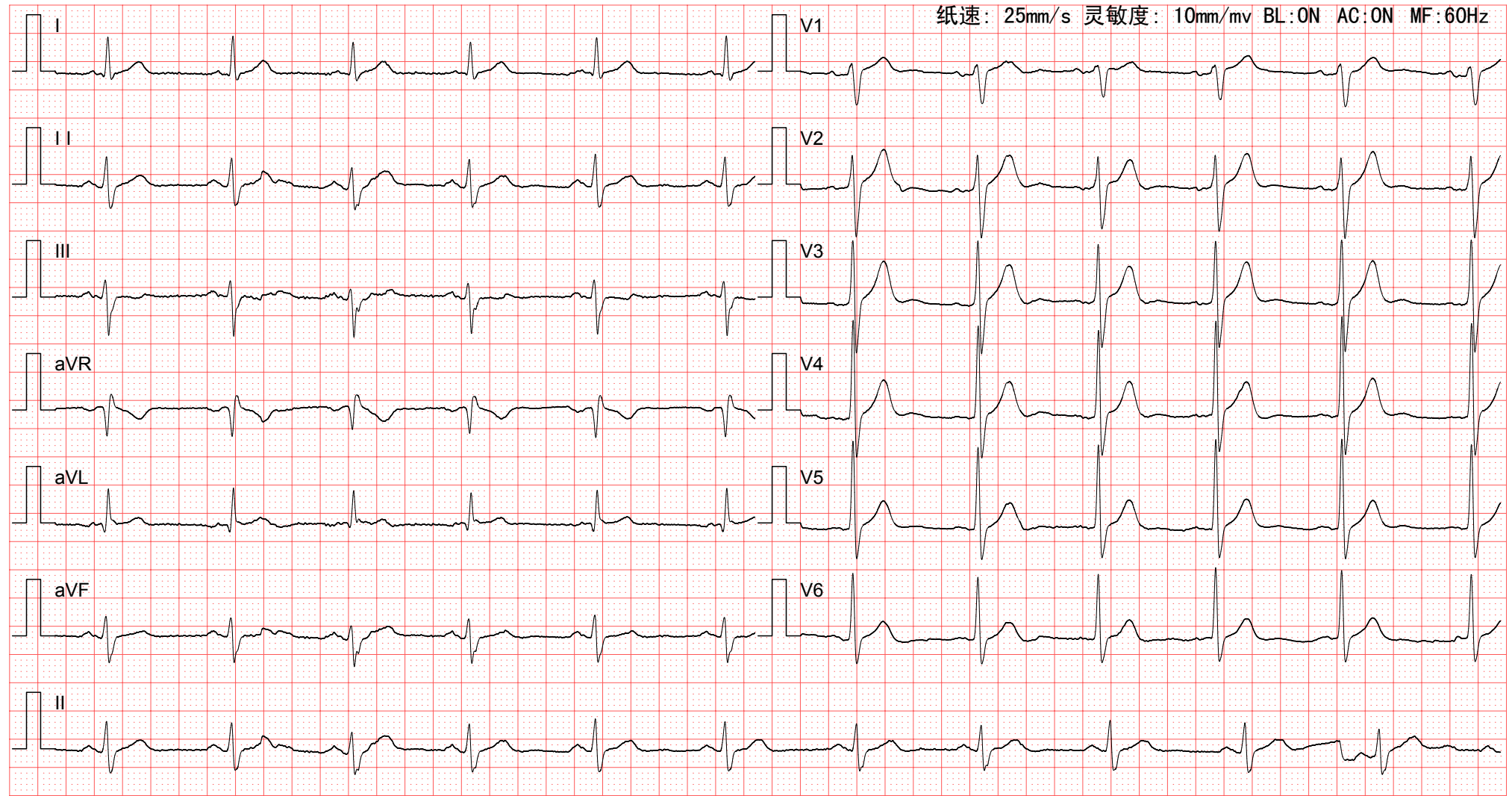

诊断提示:  
正常心电图

签名:杨阳