XX医院心电图报告单

病区:呼吸与危重症医学科号:

日期:2022-08-30

姓名:吴英
性别:女
年龄:48岁ID 号:5590883
住院号:P:78ms
QRS:76ms
P-R:128msQT/QTc:324/420ms
QRS电轴:+77°
RV5/SV1:1.19/1.35mV心率:101 bpm
临床诊断:待查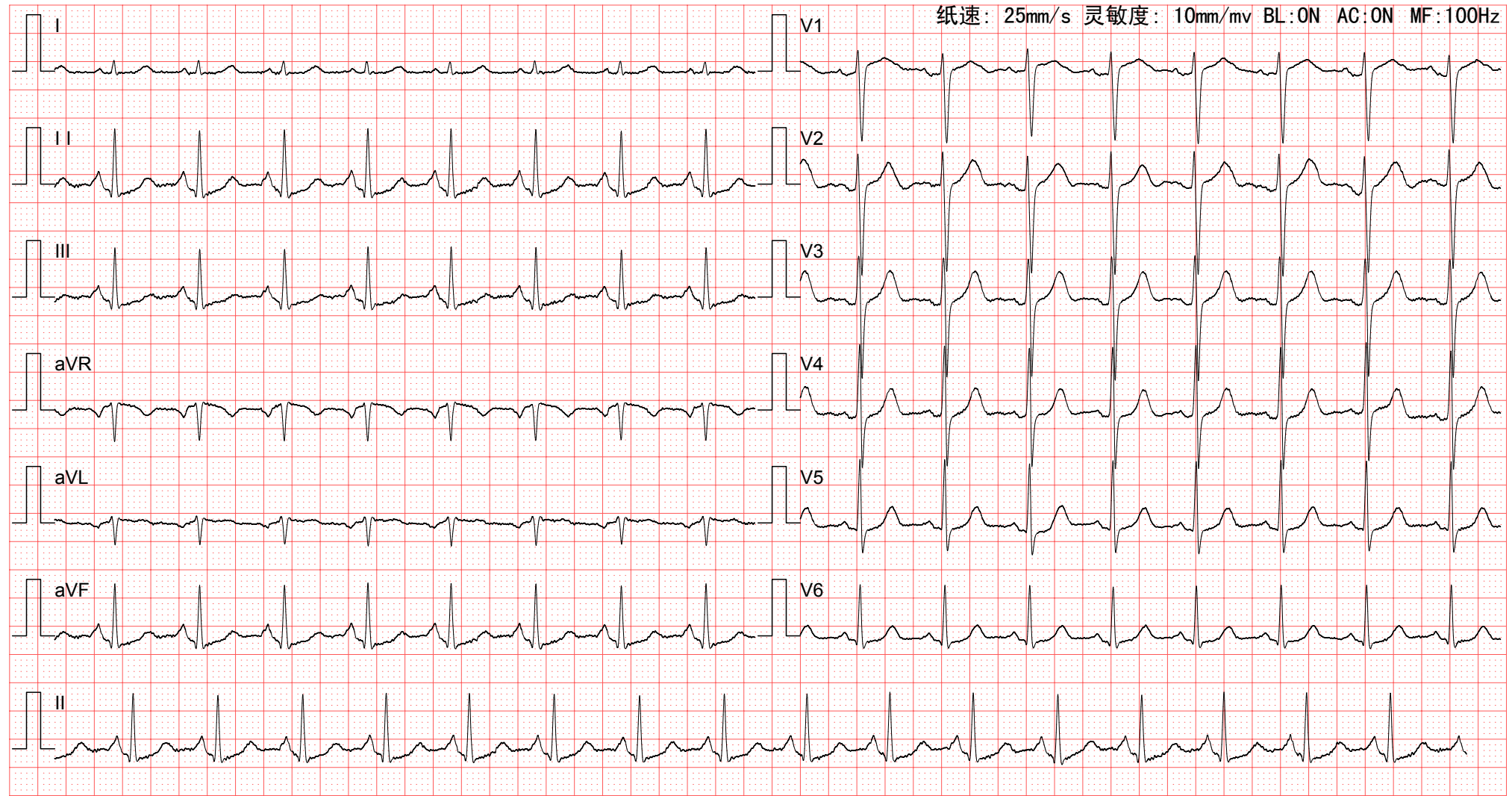 诊断提示:
窦性心动过速

签名:王莉