

# 心电图报告单

病区:肾病科肾病腹透 床号:

日期:2022-09-15

姓名:曹乐霖  
性别:男  
年龄:70岁

ID 号:584517  
住院号:

P:96ms  
QRS:82ms  
P-R:172ms

QT/QTc:408/450ms  
QRS电轴:+71°  
RV5/SV1:0.58/0.09mV

心 率:73 bpm  
临床诊断:尿毒症;腹膜透析;肾性贫血



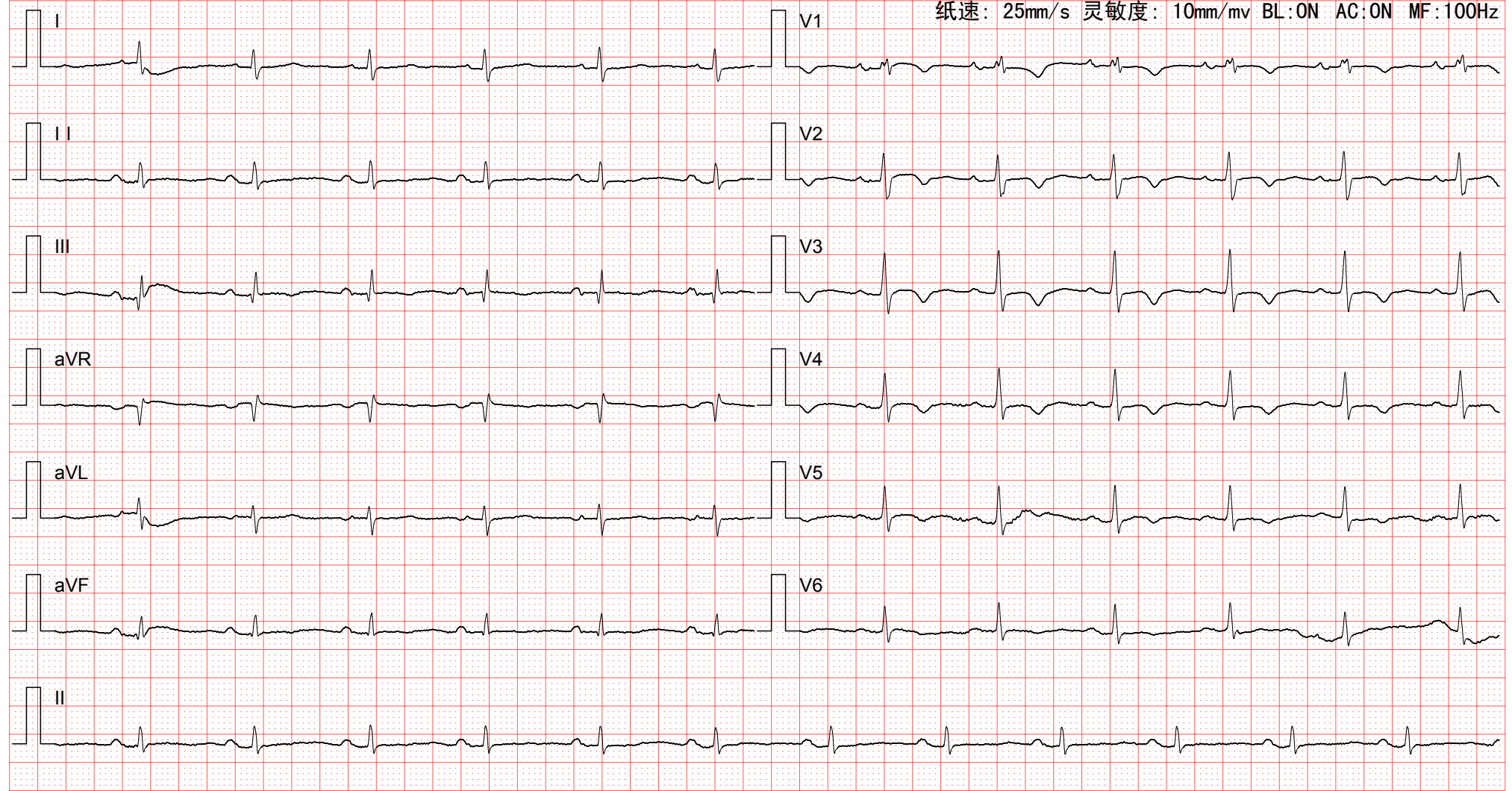

## 诊断提示:

- 1、窦性心律
- 2、T波改变 (IIIaVFV3V4V5T波倒置; II V6T波平坦)

签名:杨阳