

# 心电图报告单

病区:肾病科肾病腹透 床号:

日期:2022-08-26

姓名:徐梁  
性别:男  
年龄:39岁

ID 号:17761445  
住院号:

P:98ms  
QRS:96ms  
P-R:162ms

QT/QTc:372/393ms  
QRS电轴:+70°  
RV5/SV1:1.23/1.03mV

心 率:67 bpm  
临床诊断:肾性贫血;肾性骨病;腹膜透



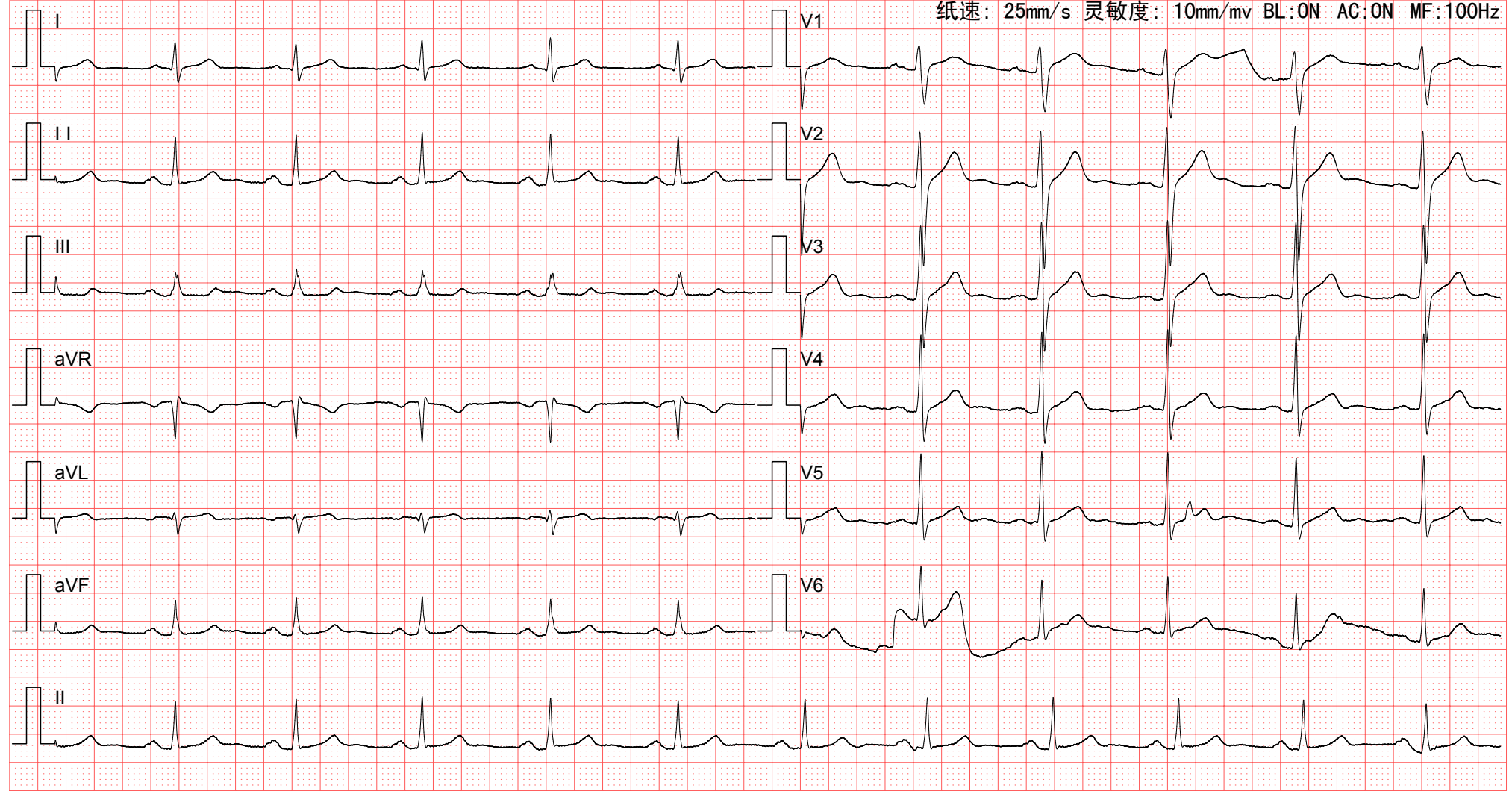

诊断提示:  
正常心电图

签名:杨阳