

# 心电图报告单

病区:老年医学科

床号:

日期:2022-09-03

姓名:瞿慧娟  
性别:女  
年龄:72岁

ID 号:564585  
住院号:

P:94ms  
QRS:96ms  
P-R:140ms

QT/QTc:388/406ms  
QRS电轴:+47°  
RV5/SV1:1.75/0.89mV

心率:66 bpm  
临床诊断:心律失常



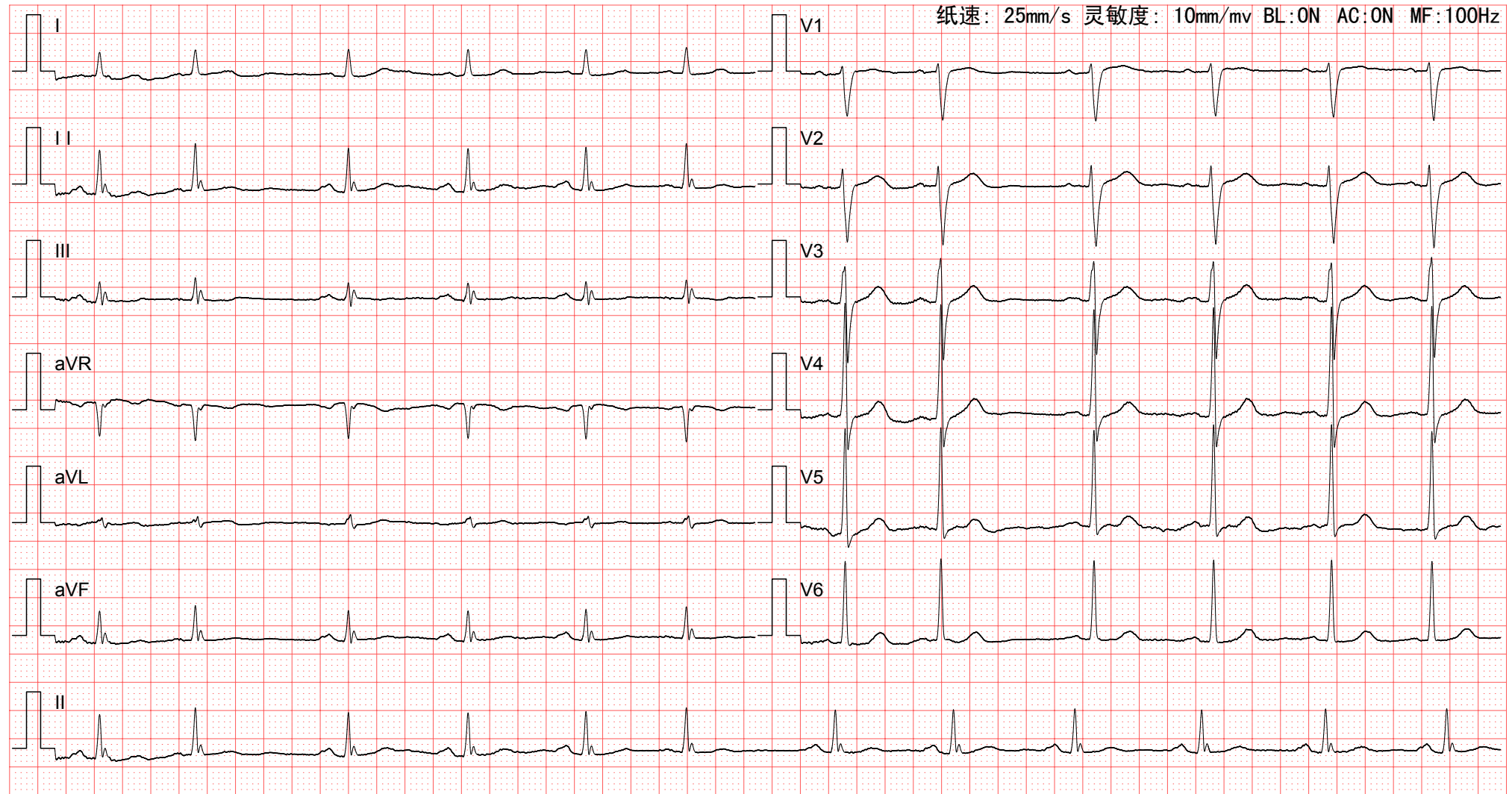

## 诊断提示:

- 1、窦性心律
- 2、频发房性早搏

签名:杨阳7575