

XX医院心电图报告单

病区:呼吸与危重症医学科

日期:2022-09-09

姓名:杨瑾兰
性别:女
年龄:72岁

ID 号:18497460
住院号:

P:8ms
QRS:76ms
P-R:126ms

QT/QTc:372/418ms
QRS电轴:+62°
RV5/SV1:1.36/1.20mV

心率:76 bpm
临床诊断:待查



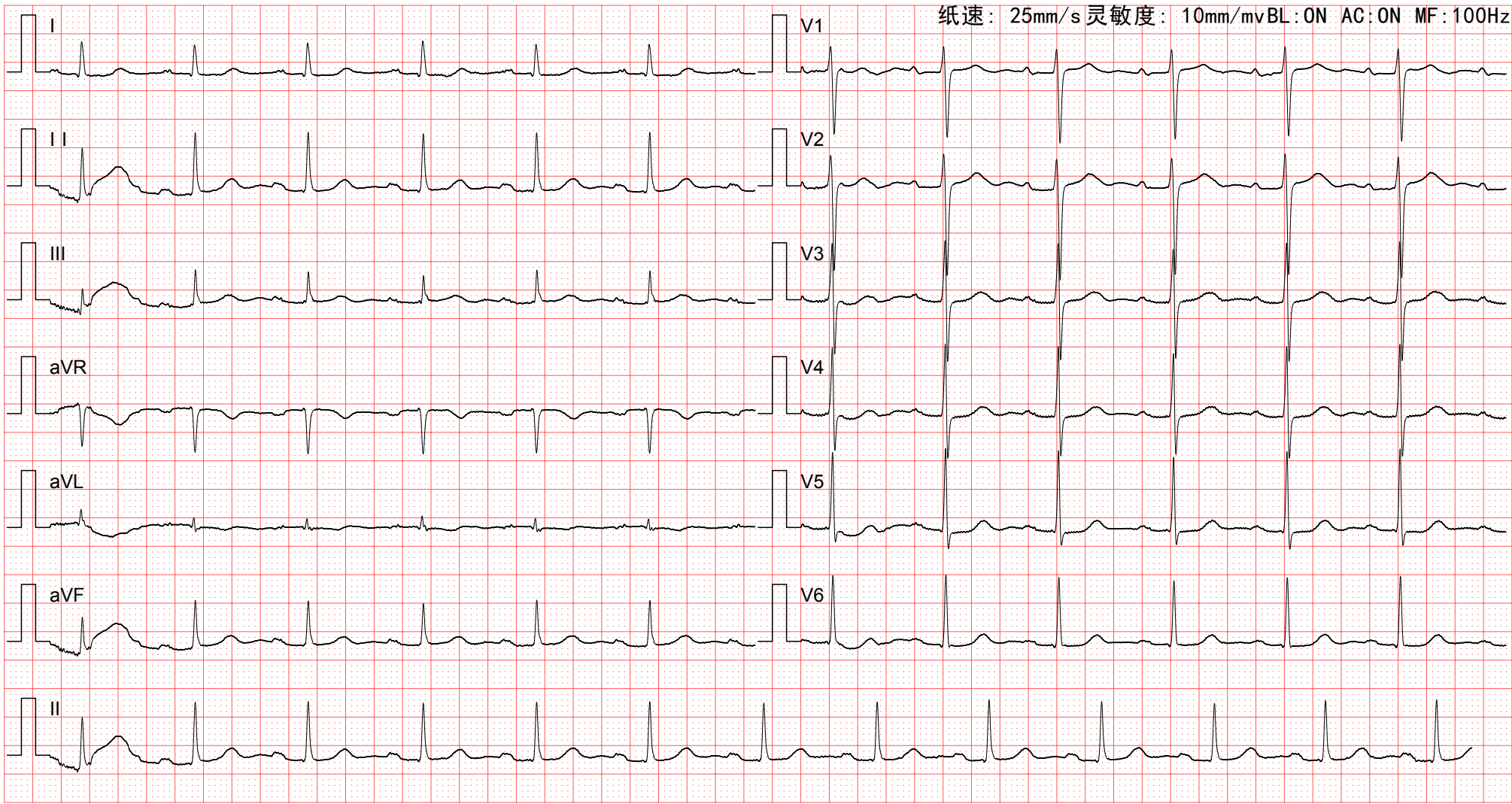

诊断提示:
正常心电图

签名:王莉